

CLASE 8. APARATO VESTIBULOCOCLEAR

Asignatura: MYF205 – Anatomía de Cabeza y Cuello

Resultados de aprendizaje

- Reconocer las porciones y componentes del oído: estructura, irrigación y drenaje
- Nervio VIII: origen real y aparente, vías nerviosas asociadas



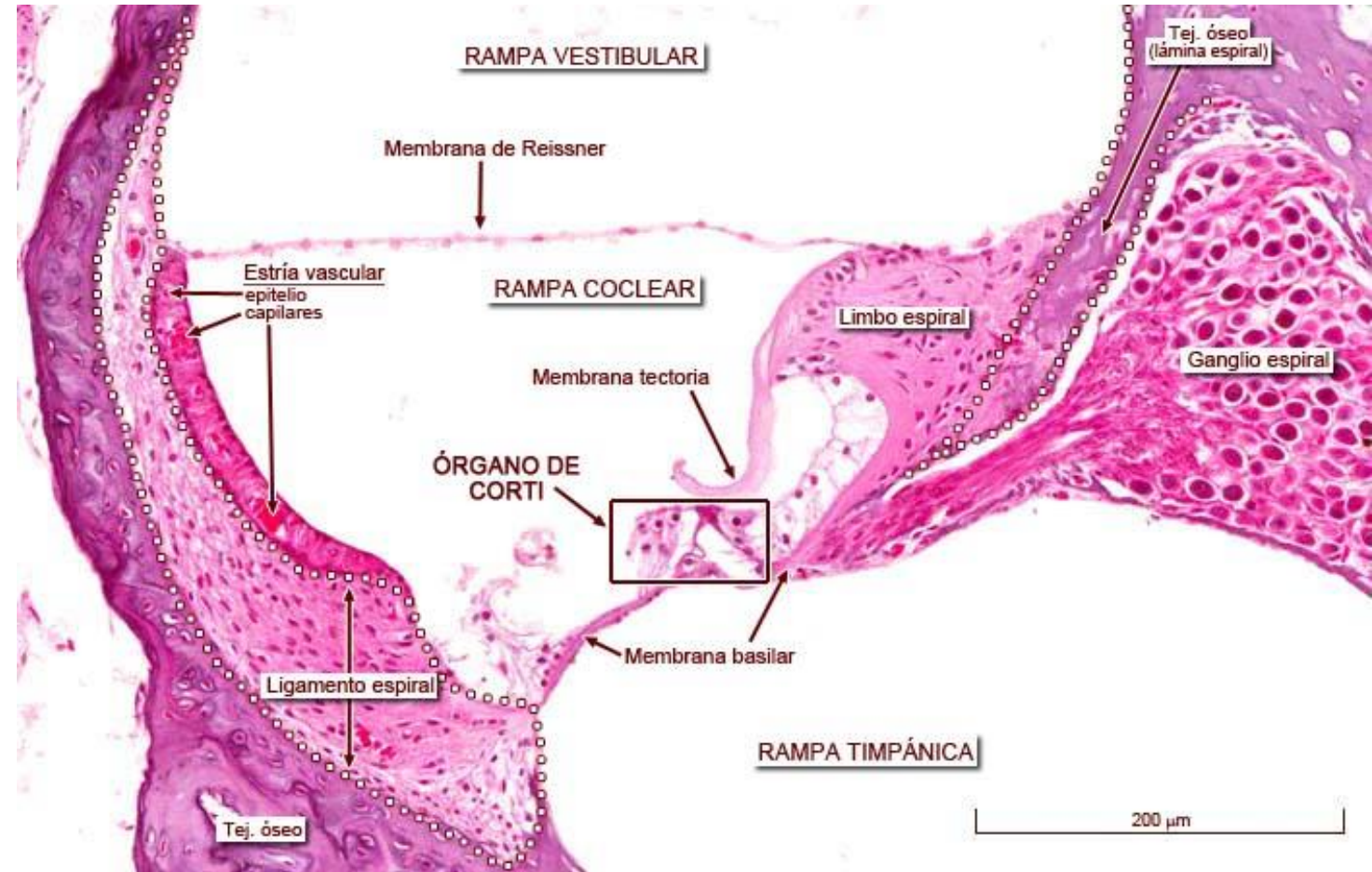

Desarrollaremos los siguientes contenidos

1. Oído: externo, medio e interno, estructura y función
2. Irrigación y drenaje del oído
3. Nervio VIII: origen real y aparente, vías nerviosas coclear y vestibular

NO OLVIDES REPASAR Y EJERCITAR A TRAVÉS DEL TutorIA!!

Link para usar a través
de **BLACKBOARD**



Link para usar a través
de **WhatsApp**

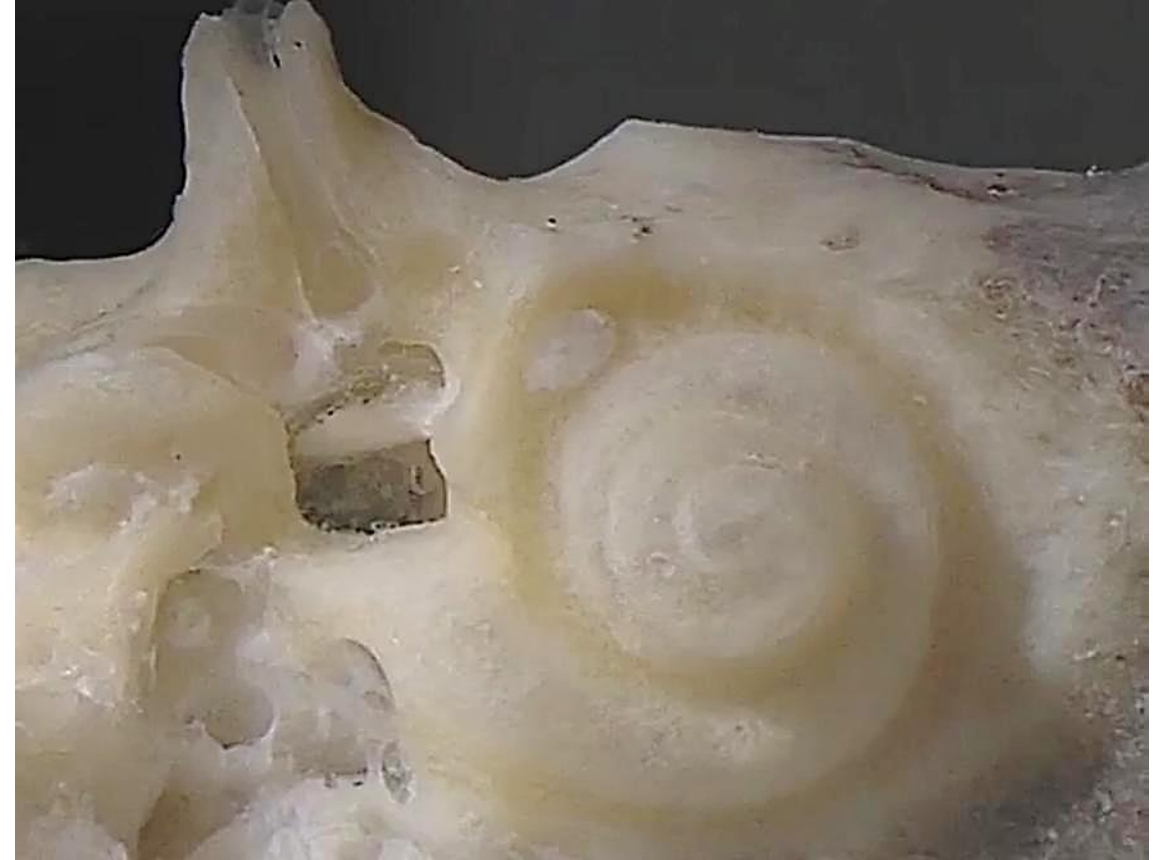

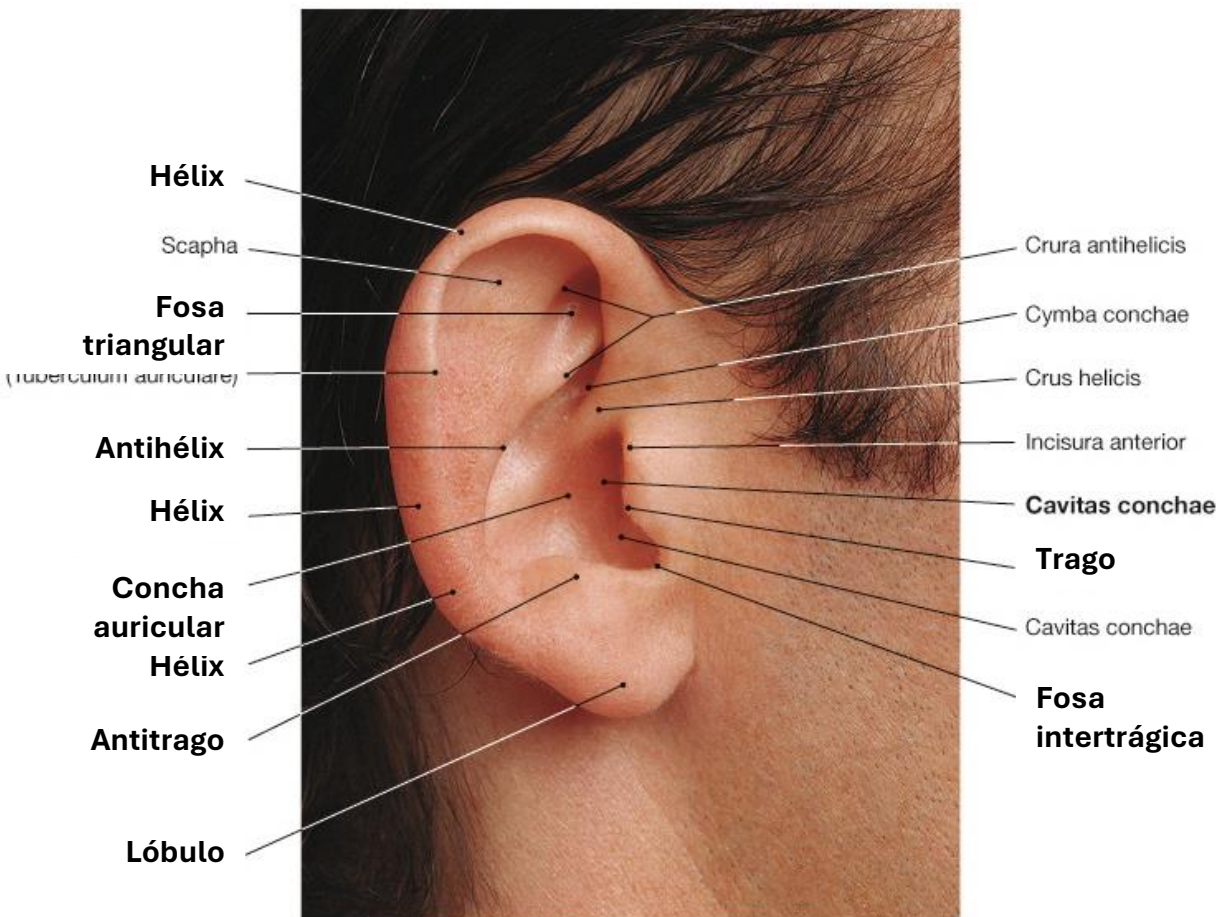

Sobotta – Atlas der Anatomie des Menschen, 23. A. 2010, © Elsevier GmbH, München

1. Oído: externo, medio e interno, estructura y función

1. Oído: división topográfica

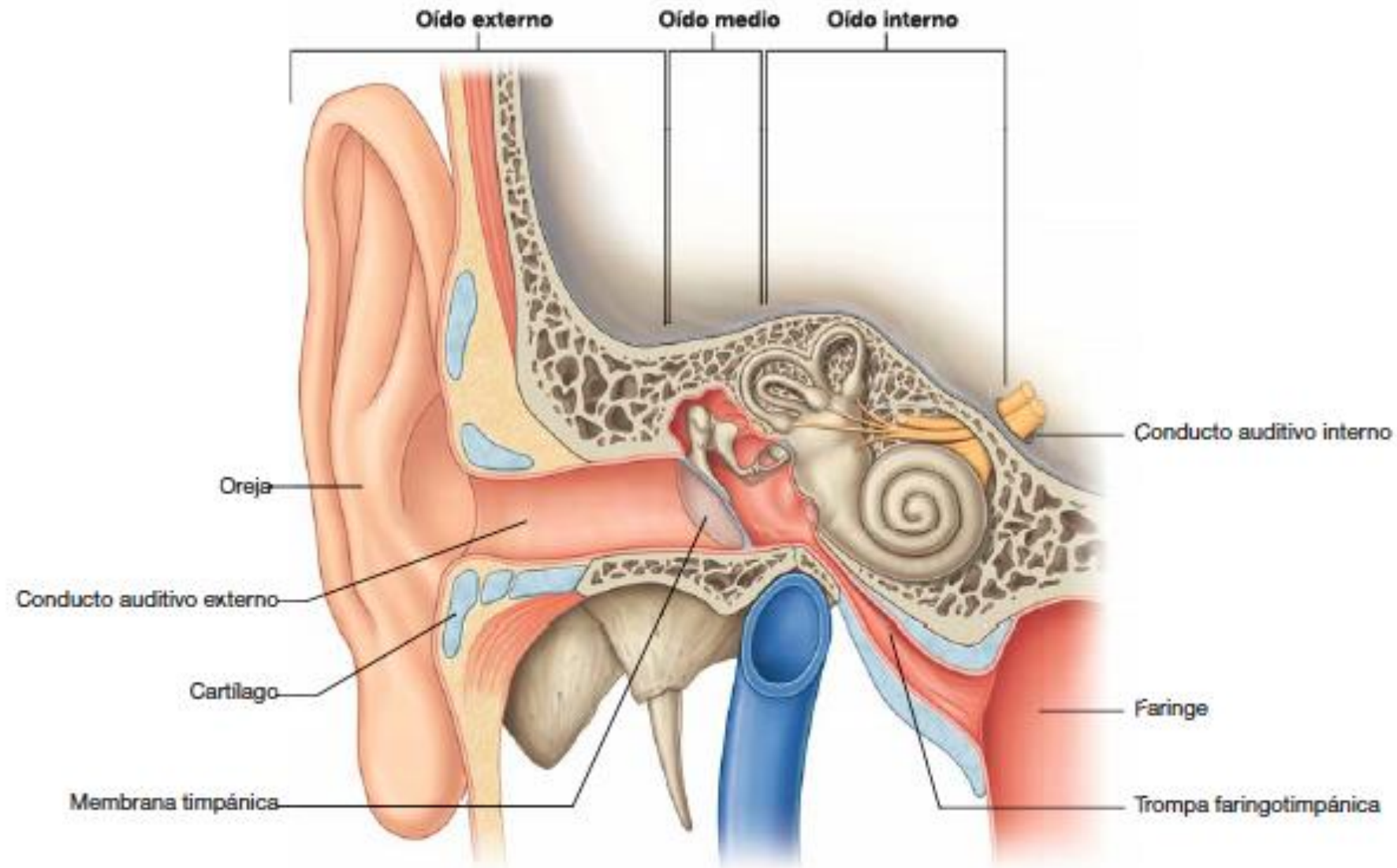

1.1 Oído: externo

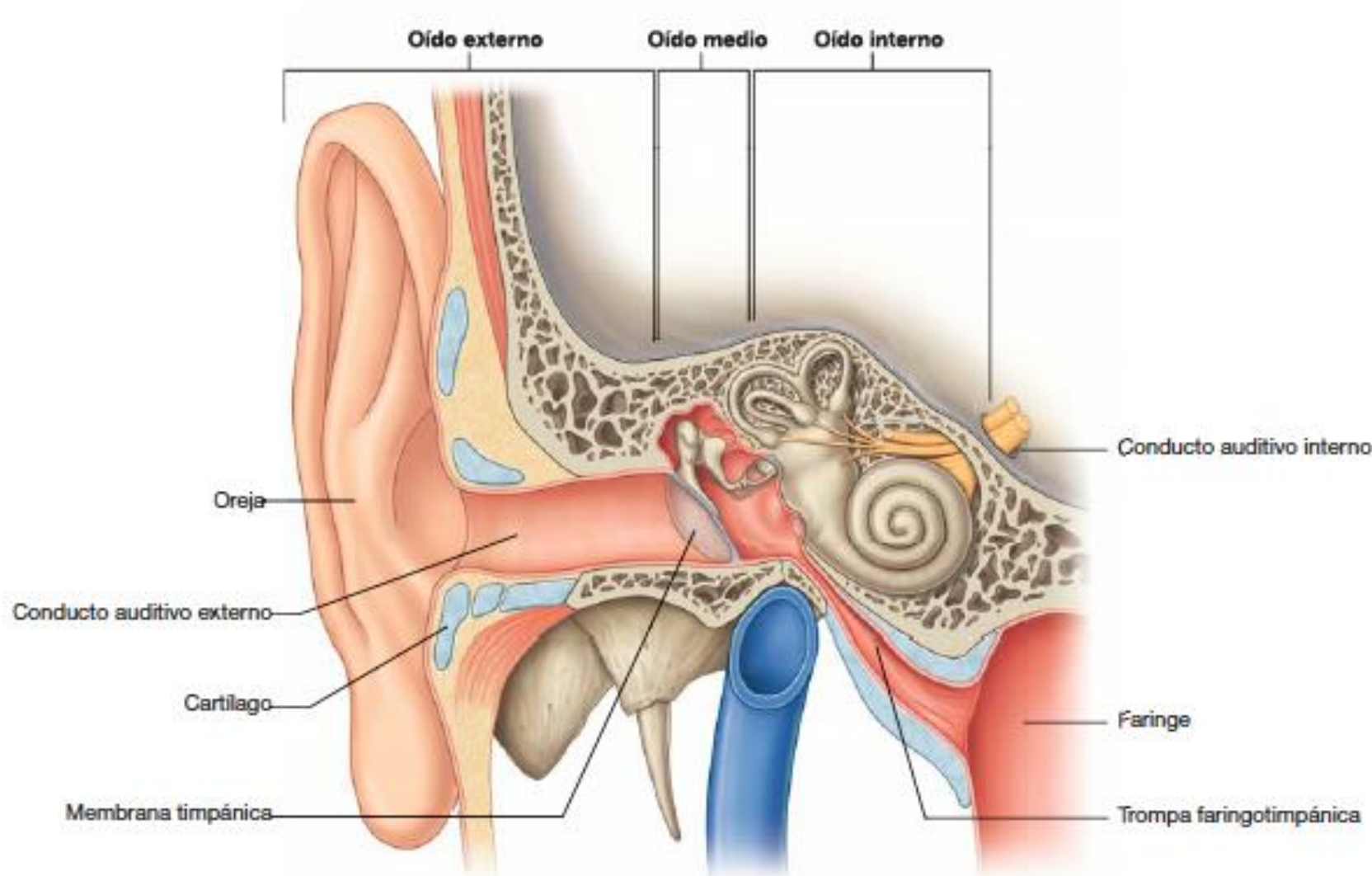

- ✓ Pabellón auricular
- ✓ Conducto auditivo externo
- ✓ 1/3 lateral, cartilaginoso.
- ✓ 2/3 medial, óseo.
- ✓ Membrana Timpánica

1.1 Oído: membrana timpánica



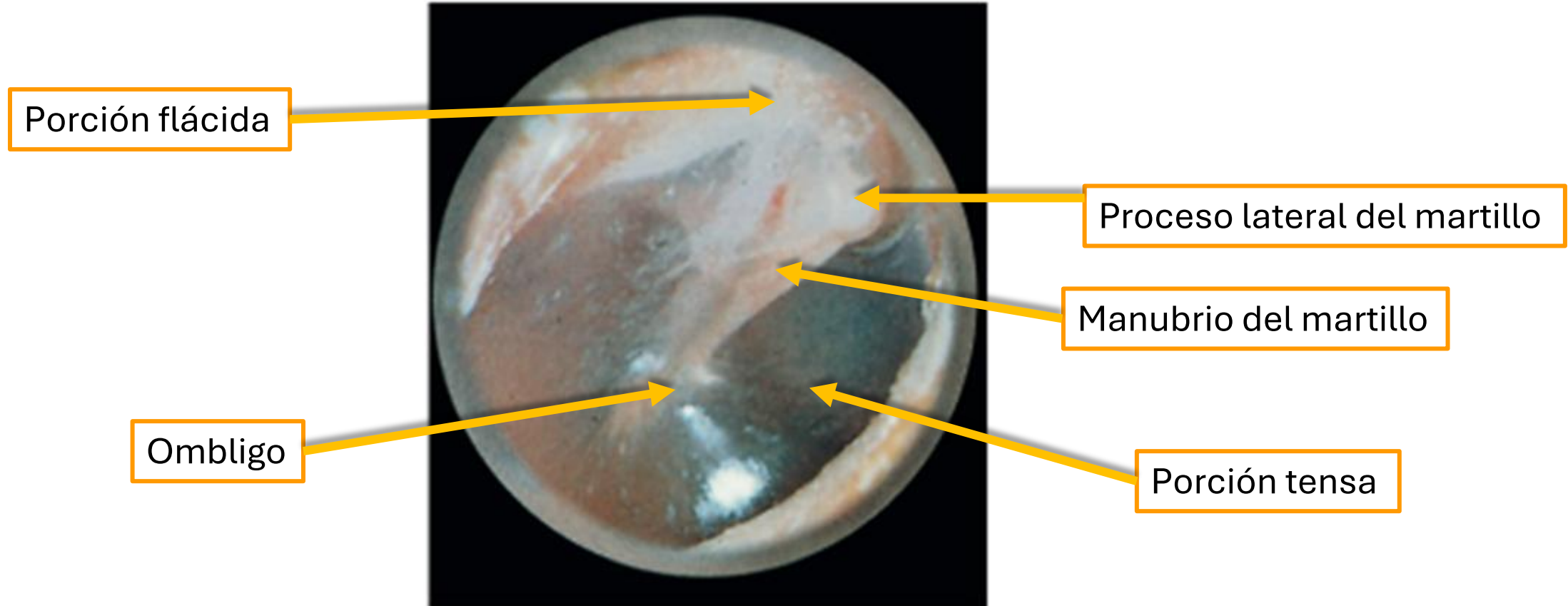

1.2 Oído: medio



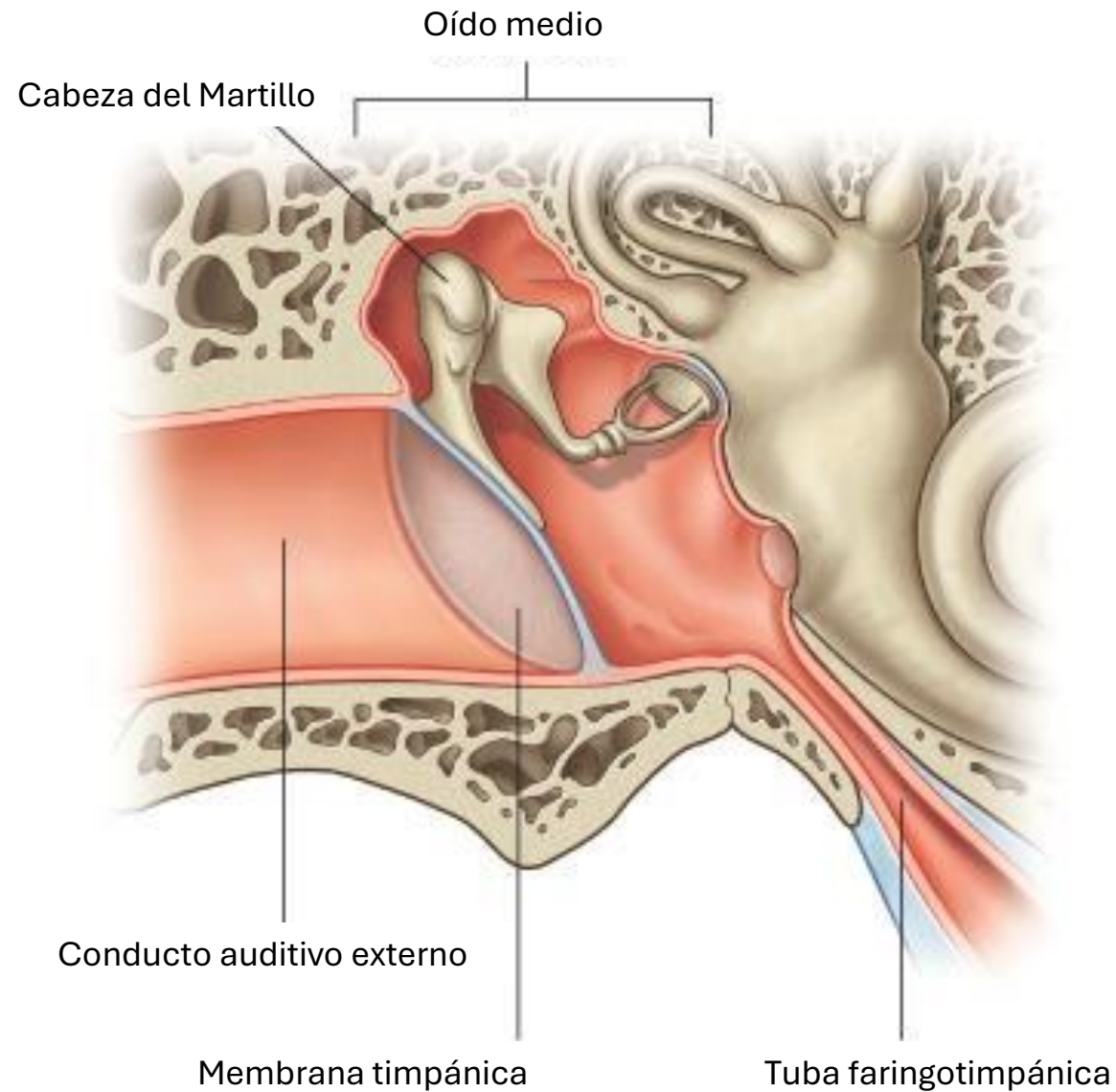

- ✓ Cavity Timpánica
- ✓ Receso Epitimpánico

1.2 Oído: medio

VISTA LATERAL DEL OÍDO MEDIO DERECHO



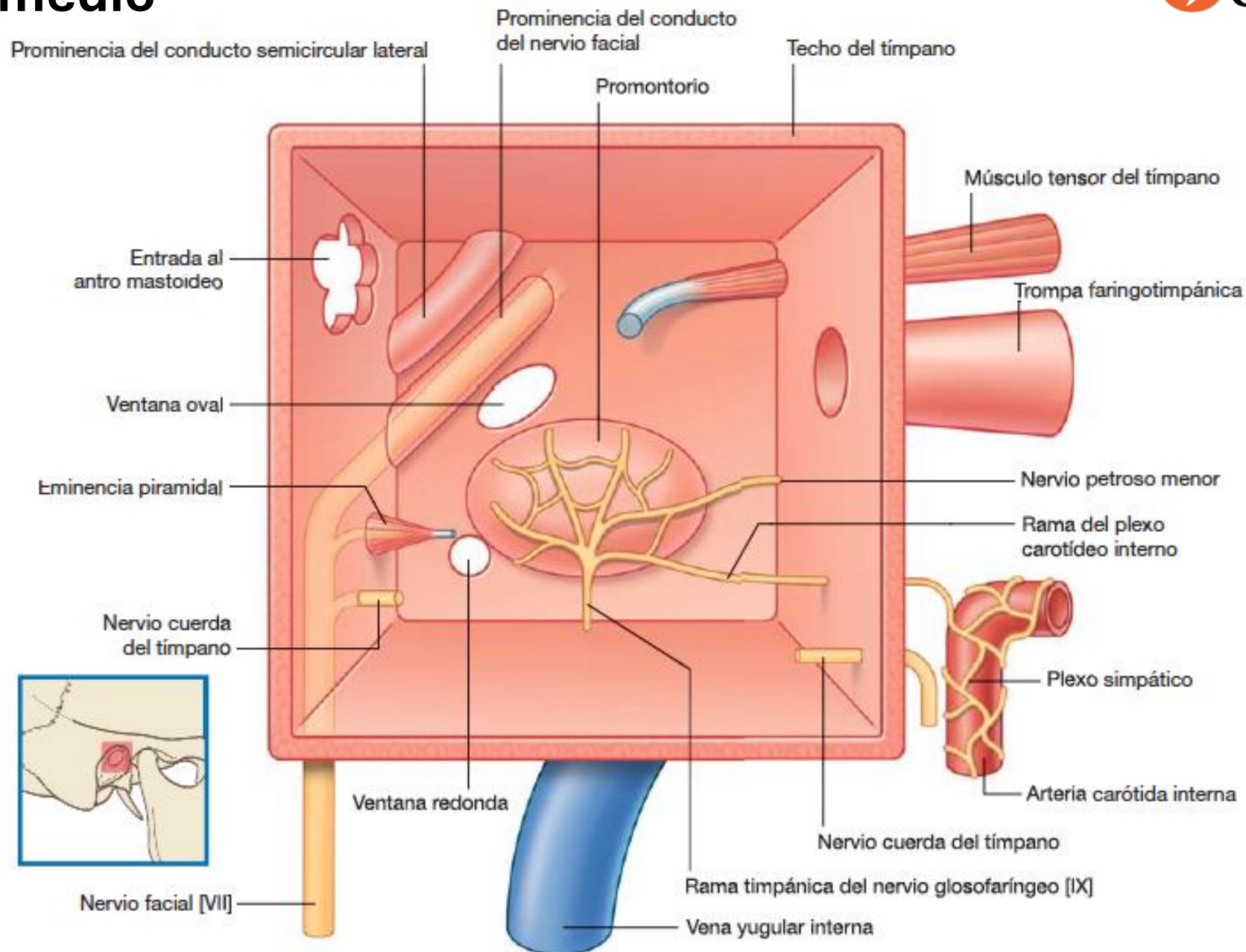

1.2 Oído: cadena osicular



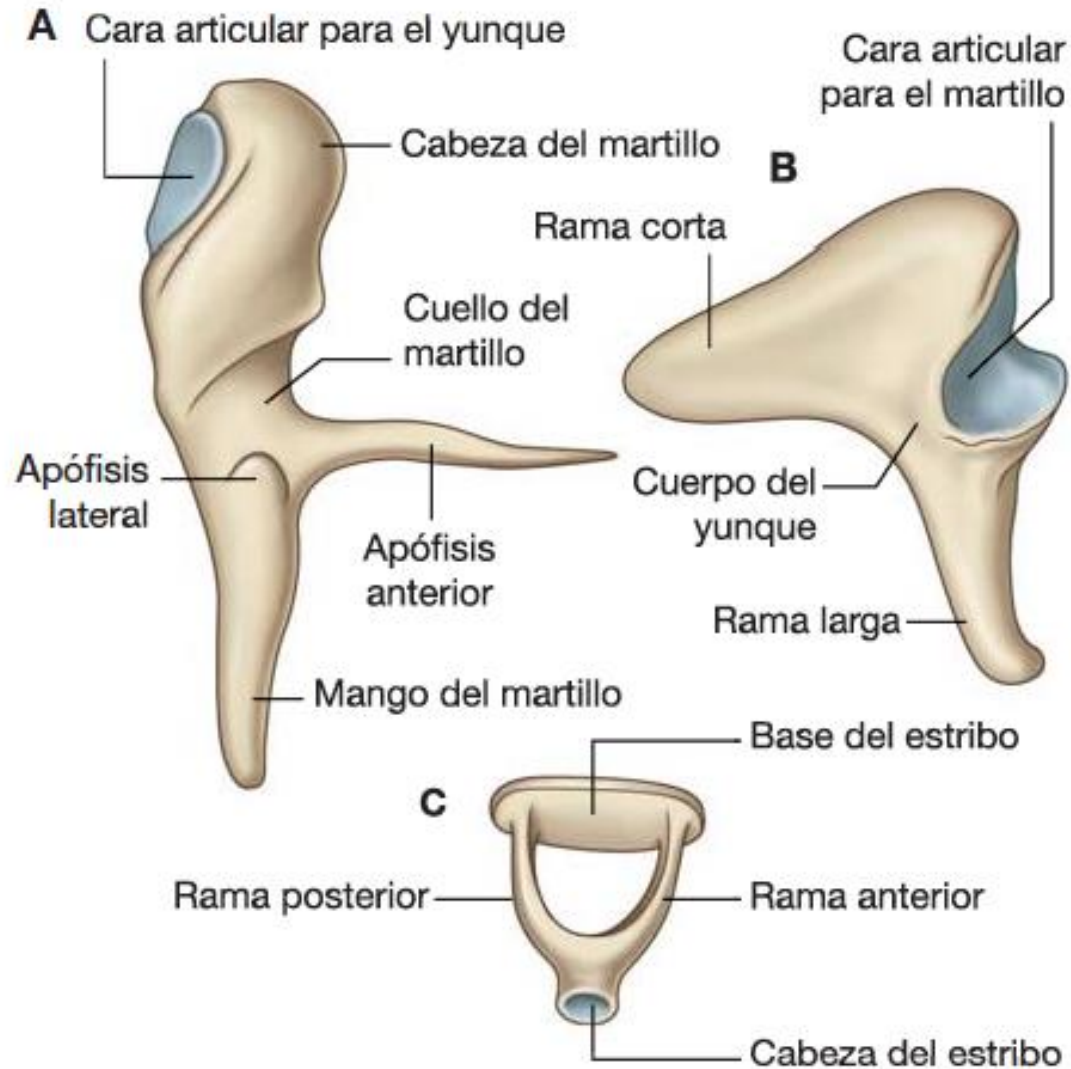

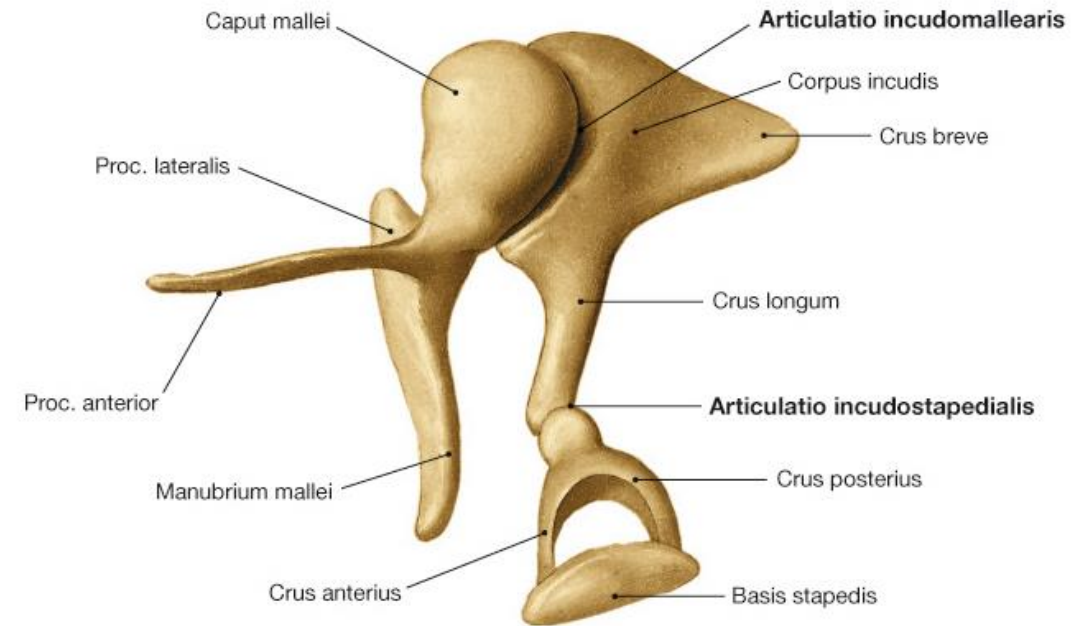

Sobotta – Atlas der Anatomie des Menschen, 23. A. 2010, © Elsevier GmbH, München

1. Huesos de tipo irregular
 2. Articulaciones tipo sinovial
- ✓ Martillo-yunque: Uncomaleolar, subtipo selar
 - ✓ Yunque-estribo: Uncoestapedial, subtipo esferoídea

1.2 Oído: cadena osicular



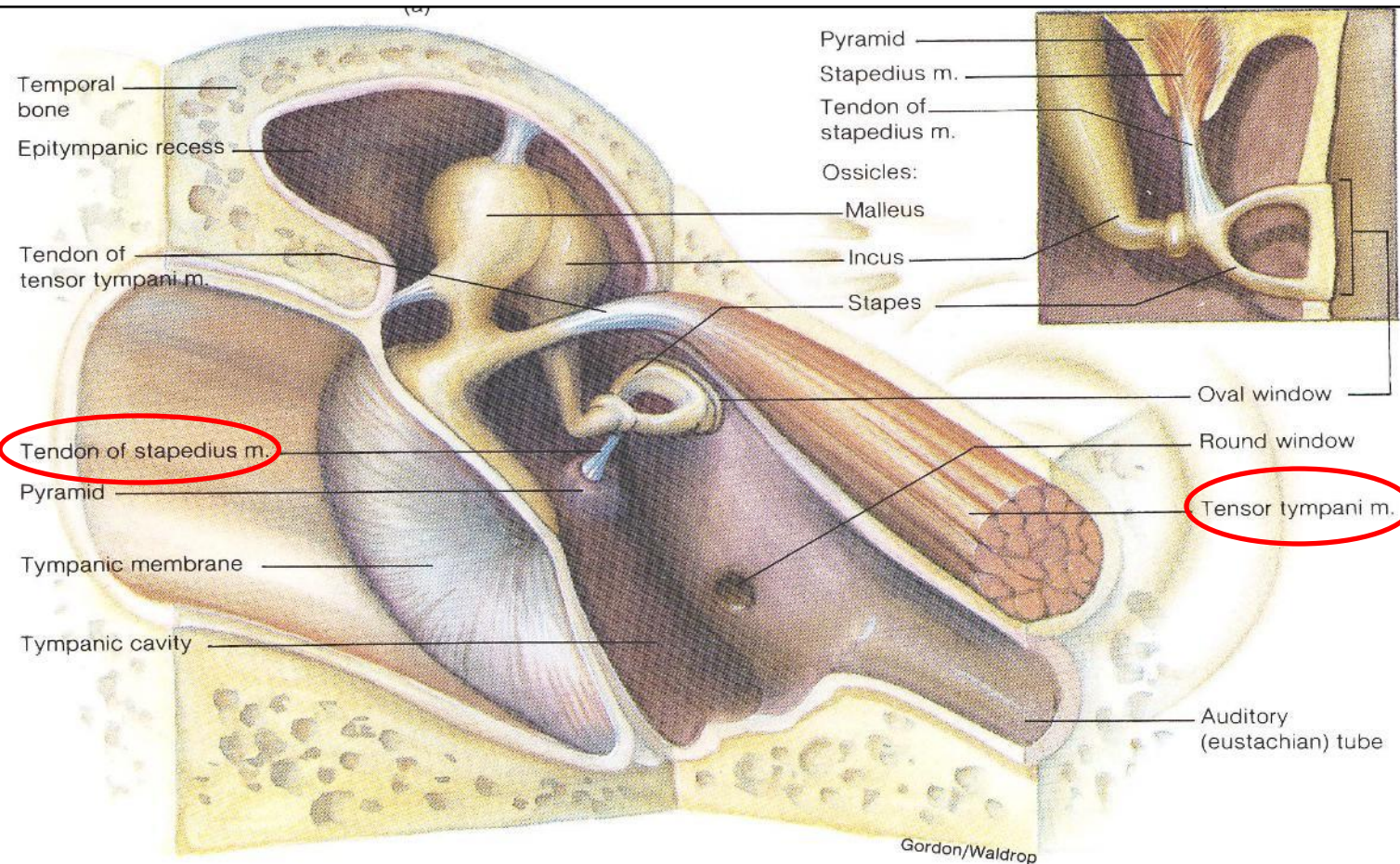

1. Músculo Tensor del tímpano: V3 nervio craneal

2. Músculo del estribo: VII nervio craneal

FUNCIÓN: disminuir las oscilaciones de la membrana timpánica y cadena osicular, previniendo lesiones frente a altos decibeles ambientales.



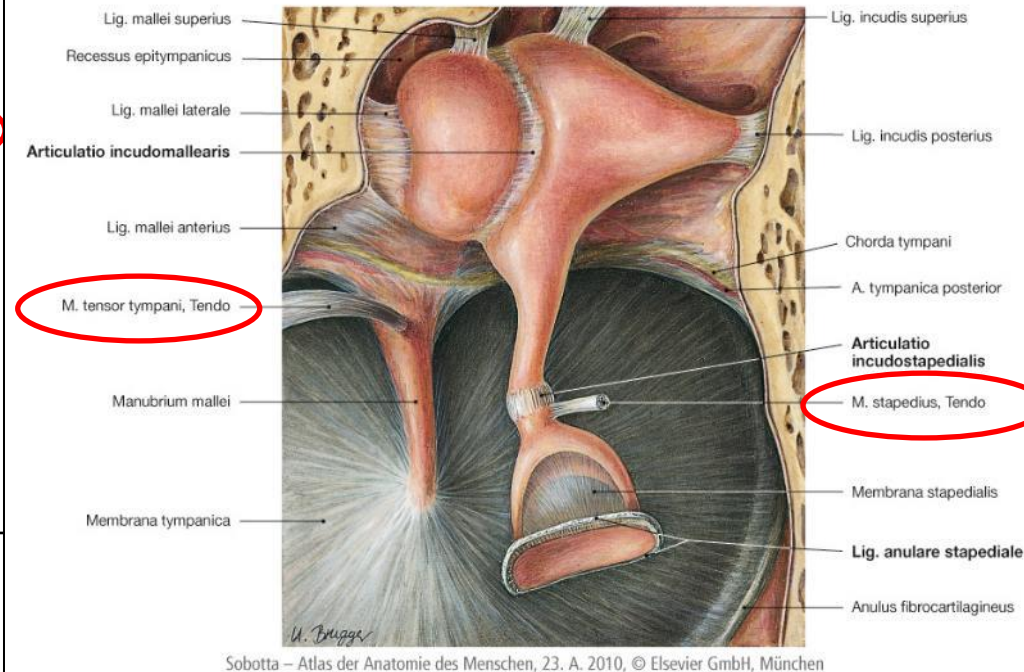

1.3 Oído: interno



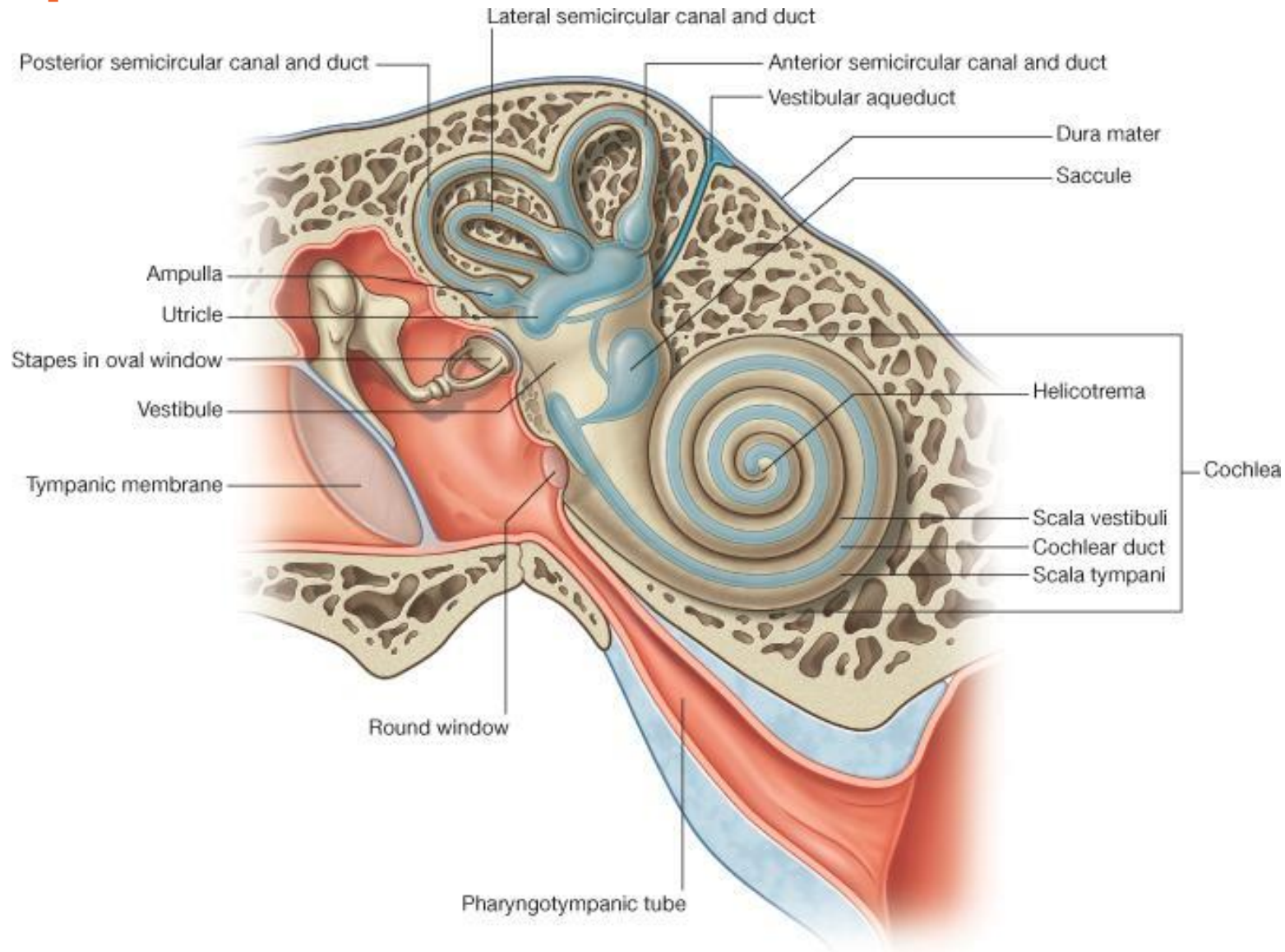

- ✓ Residen los receptores específicos de la audición y del equilibrio.
- ✓ Cóclea
- ✓ Vestíbulo (sáculo y utrículo) y conductos semicirculares

1.3 Oído: interno

Proyección superior del laberinto óseo derecho en el suelo del cráneo

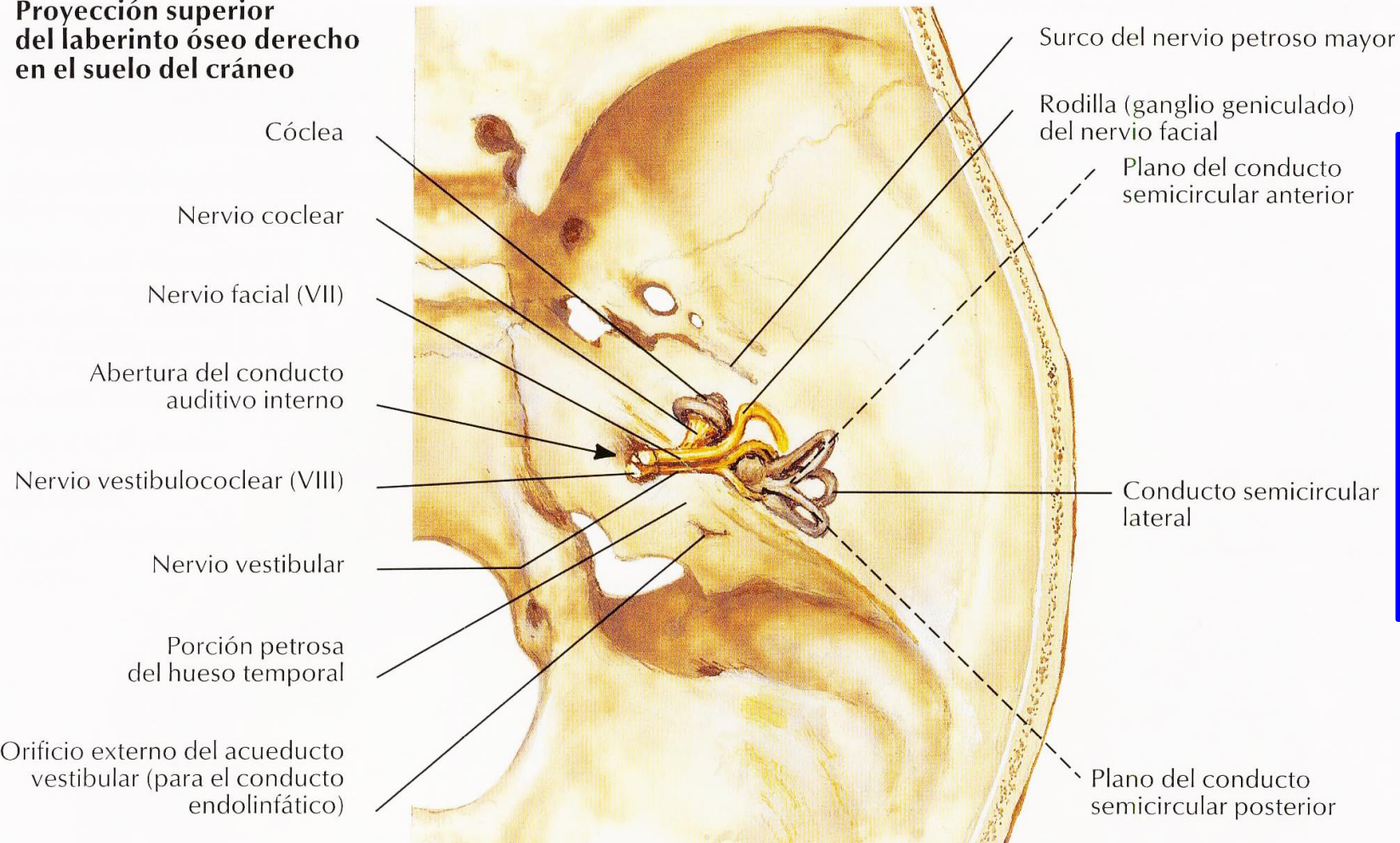

- ✓ Residen los receptores específicos de la audición y del equilibrio.
- ✓ Cóclea
- ✓ Vestíbulo (sáculo y utrículo) y conductos semicirculares

1.3 Oído: interno



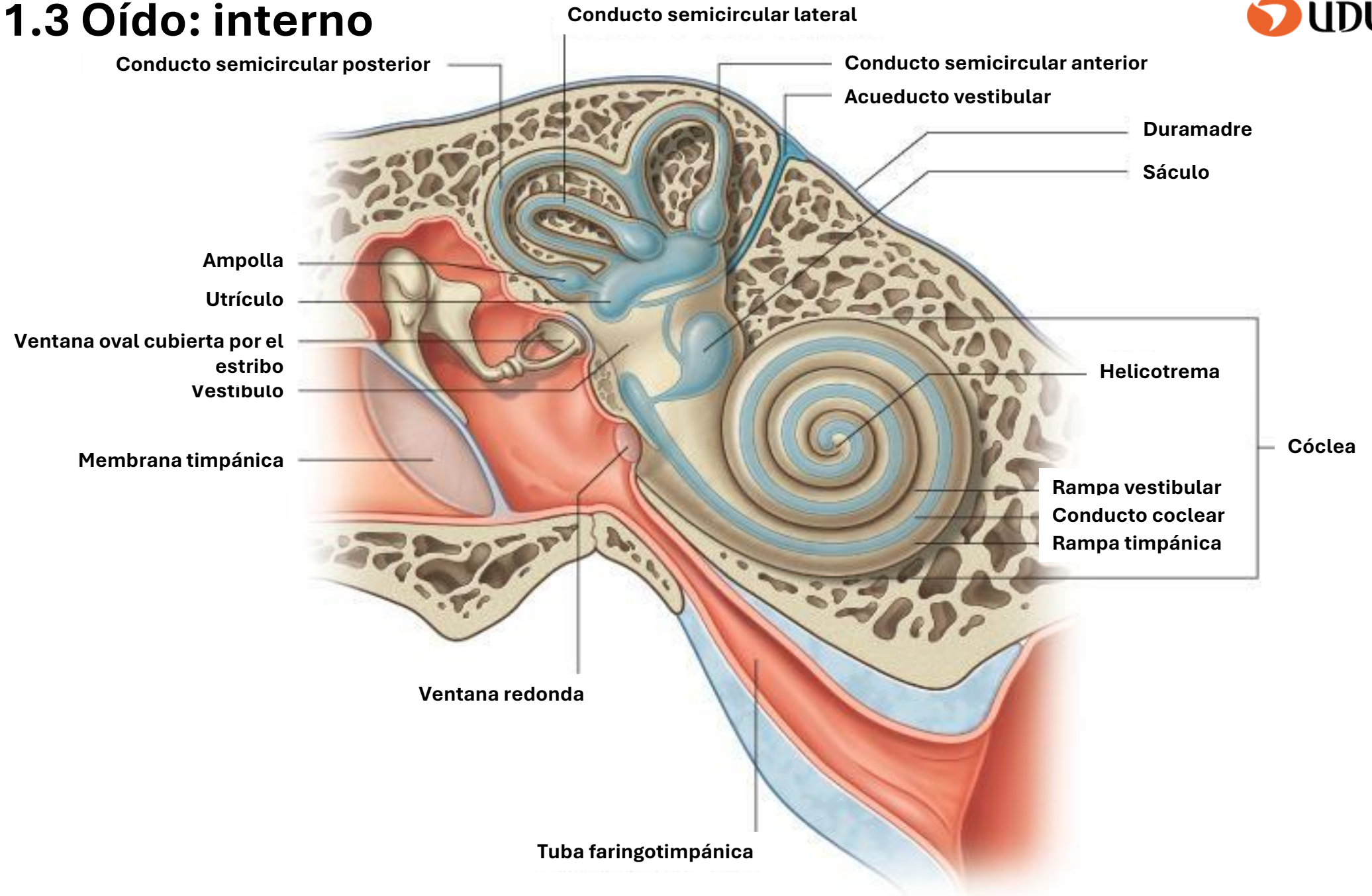

1.3 Oído: transmisión de la onda sonora



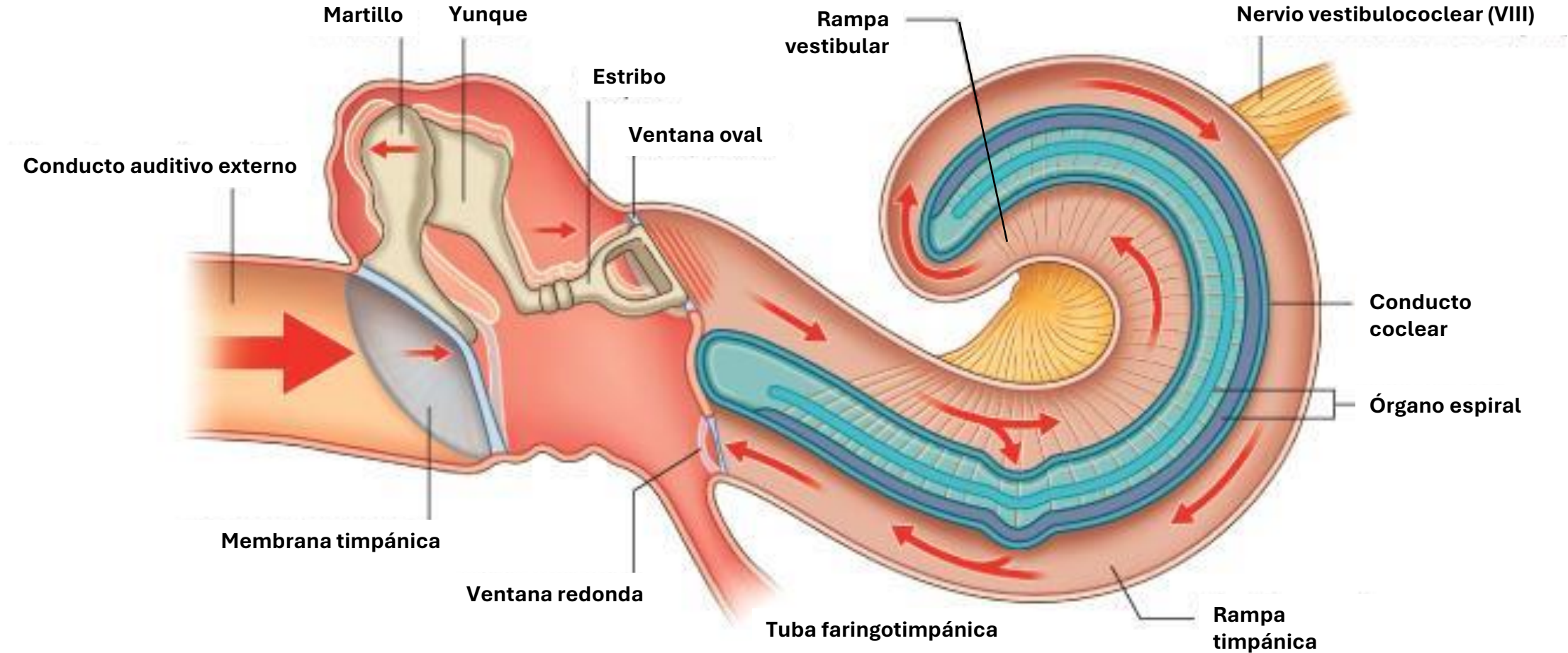

1.3 Oído: laberinto coclear



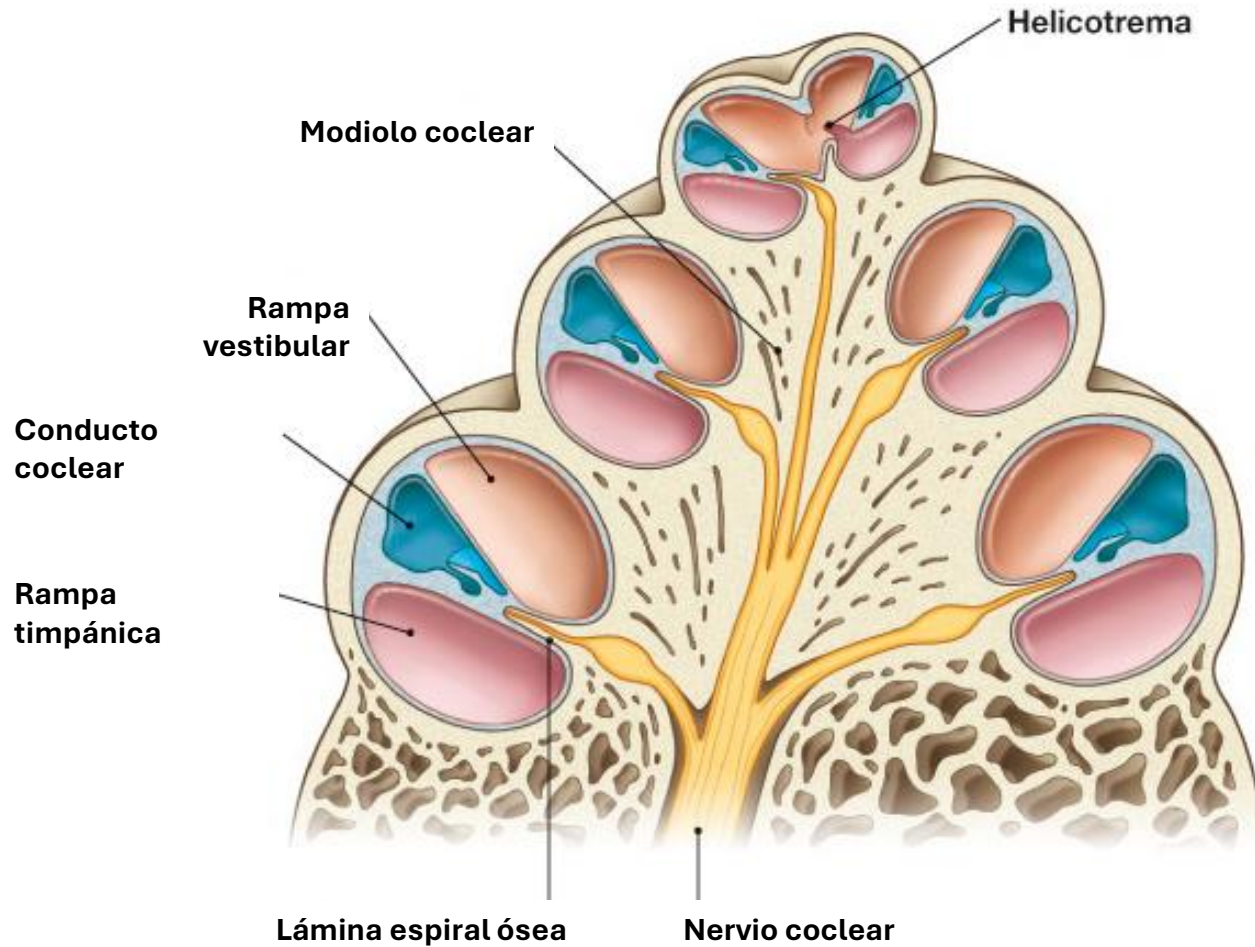

Sobotta – Atlas der Anatomie des Menschen, 23. A. 2010, © Elsevier GmbH, München



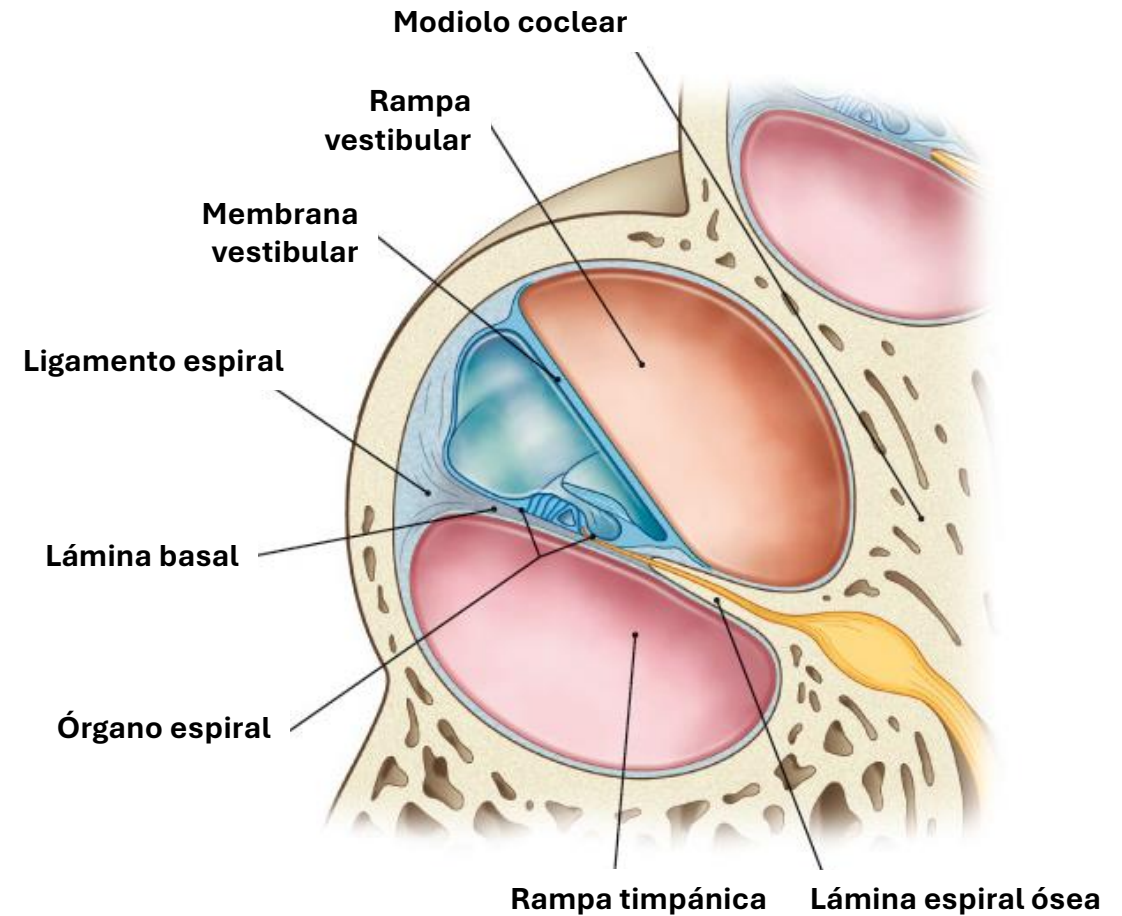

Sobotta – Atlas der Anatomie des Menschen, 23. A. 2010, © Elsevier GmbH, München

1.3 Oído: Órgano espiral (De Corti)

Sección a través de una espiral de la cóclea



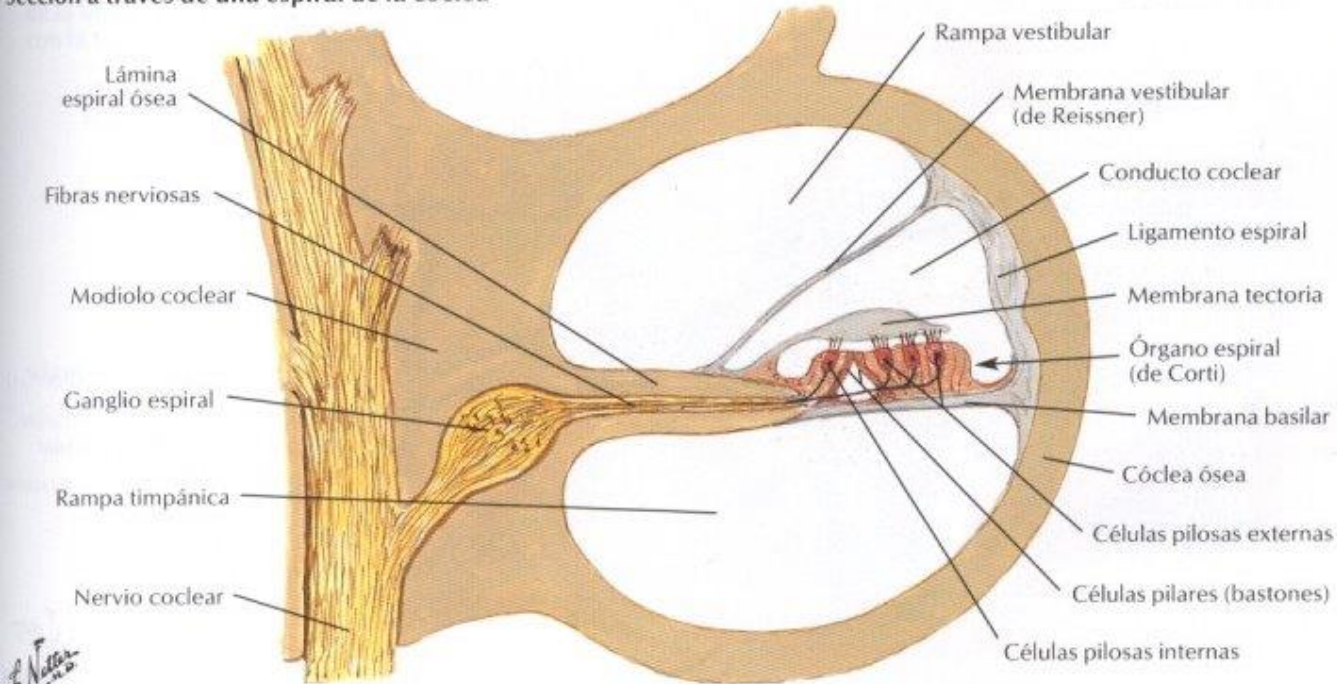

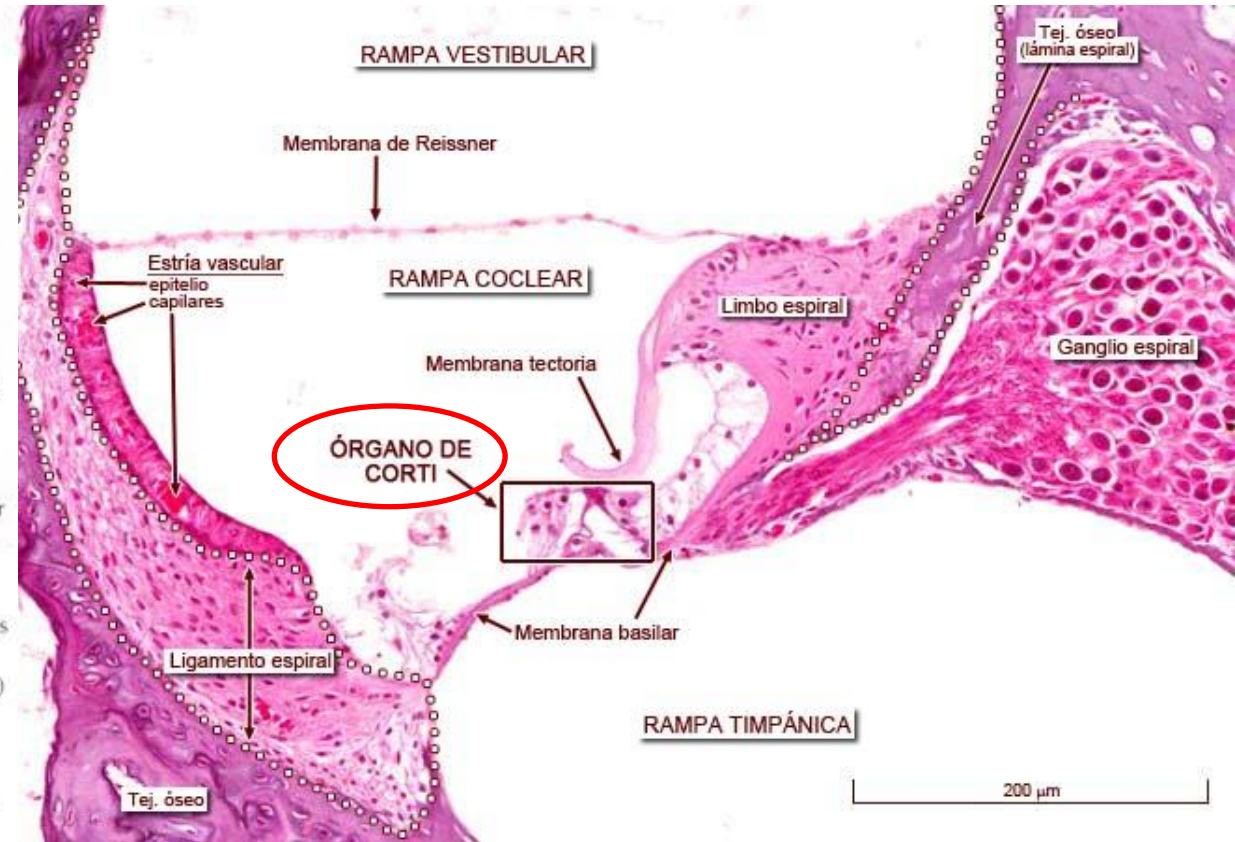

1.3 Oído: área auditiva

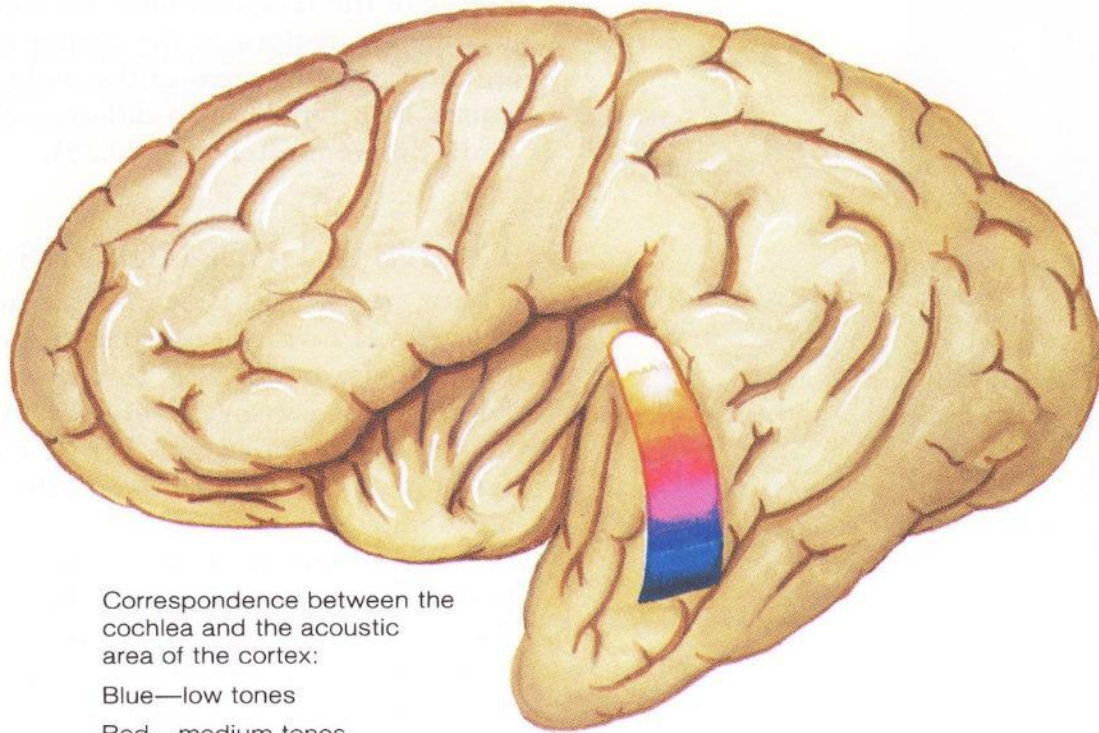

Correspondence between the cochlea and the acoustic area of the cortex:

Blue—low tones

Red—medium tones

Yellow—high tones



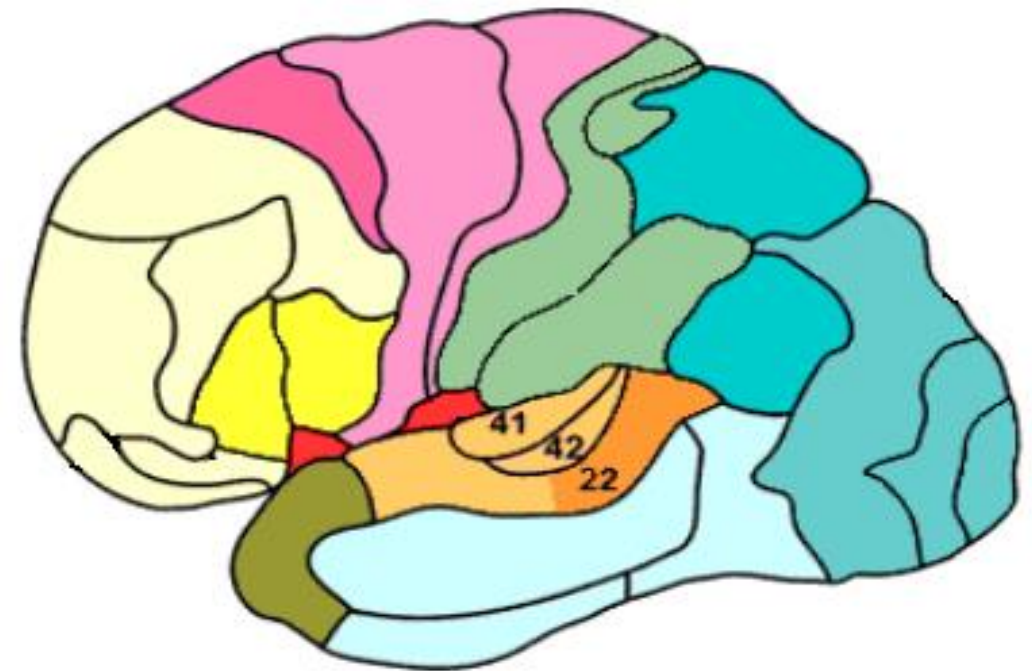

1.3 Oído: laberinto vestibular



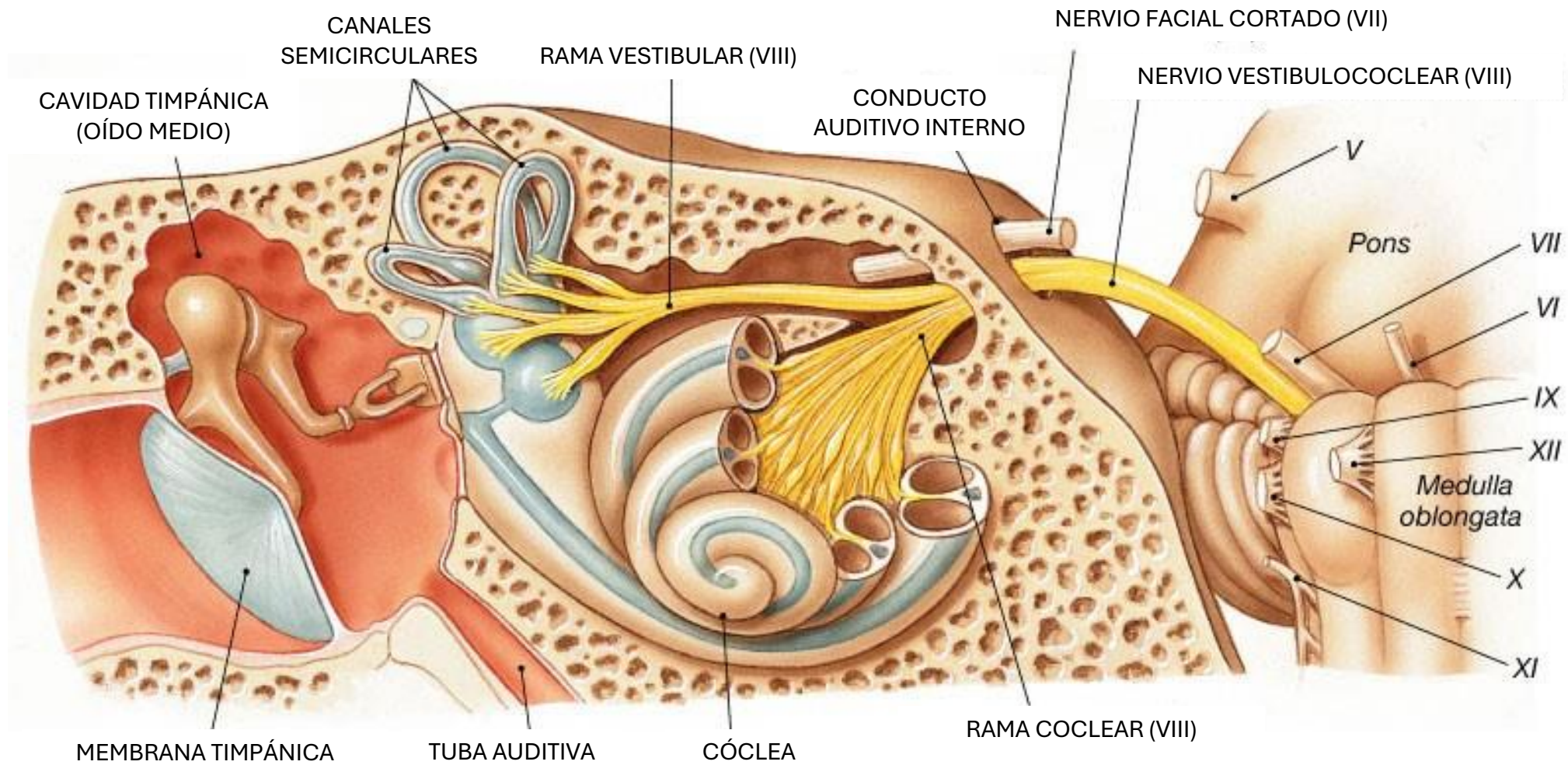

1.3 Oído: mapa conceptual



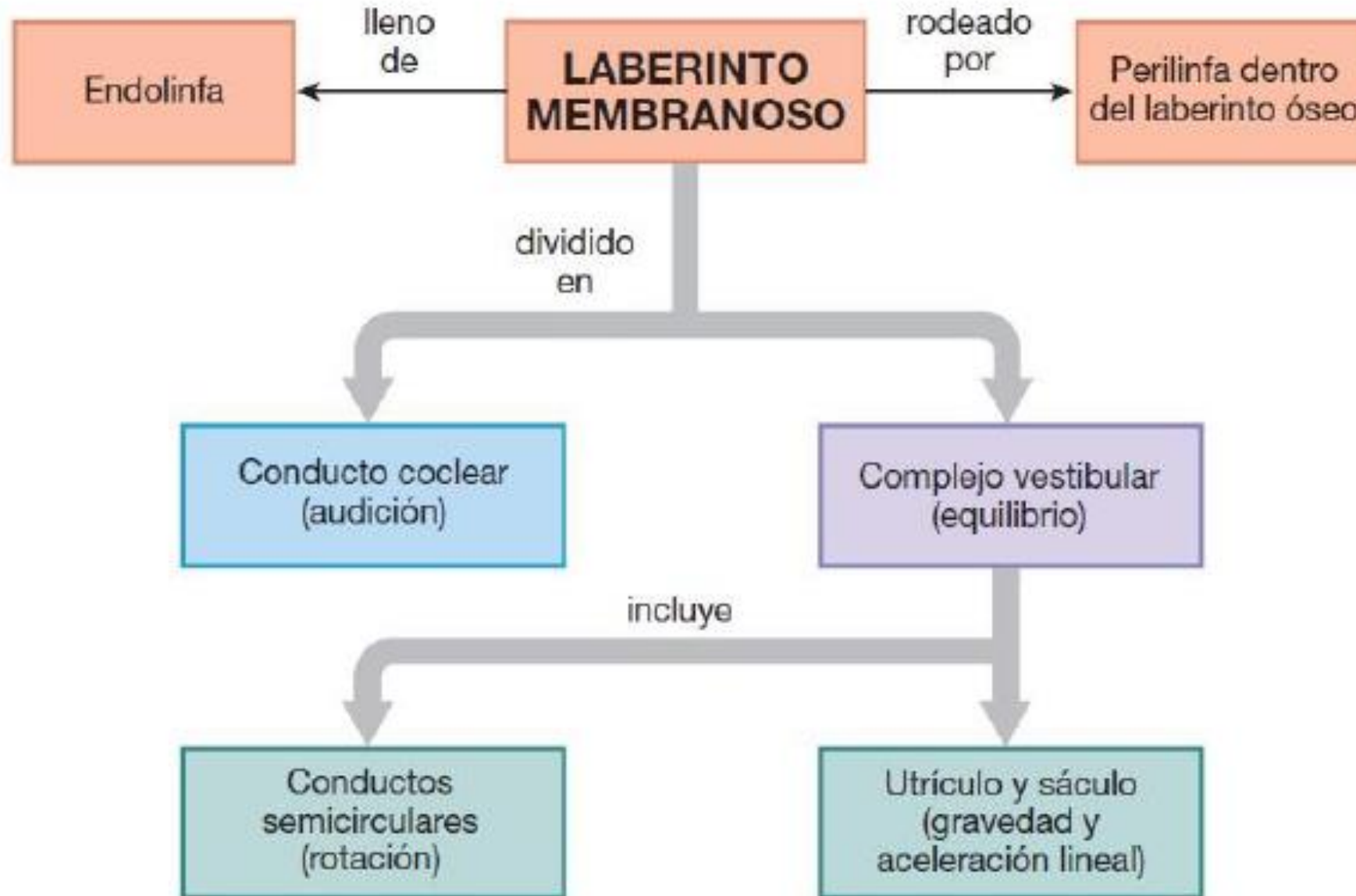

1.4 Laberinto coclear (VideoAtlas)

☰ SALTAR A

- Cóclea, vista general
- Características óseas: modiolos, tabique interescalar, lámina espiral
- Membrana basilar, membrana de Reissner (vista en corte transversal)
- Conducto coclear, rampa vestibular, rampa timpánica (corte histológico transversal)
- Conducto coclear, membrana de Reissner (disección)
- Membrana basilar (disección)
- Membrana basilar (corte histológico transversal)
- Órgano de Corti
- Ventana redonda, espécimen disecado
- Cóclea, vértice



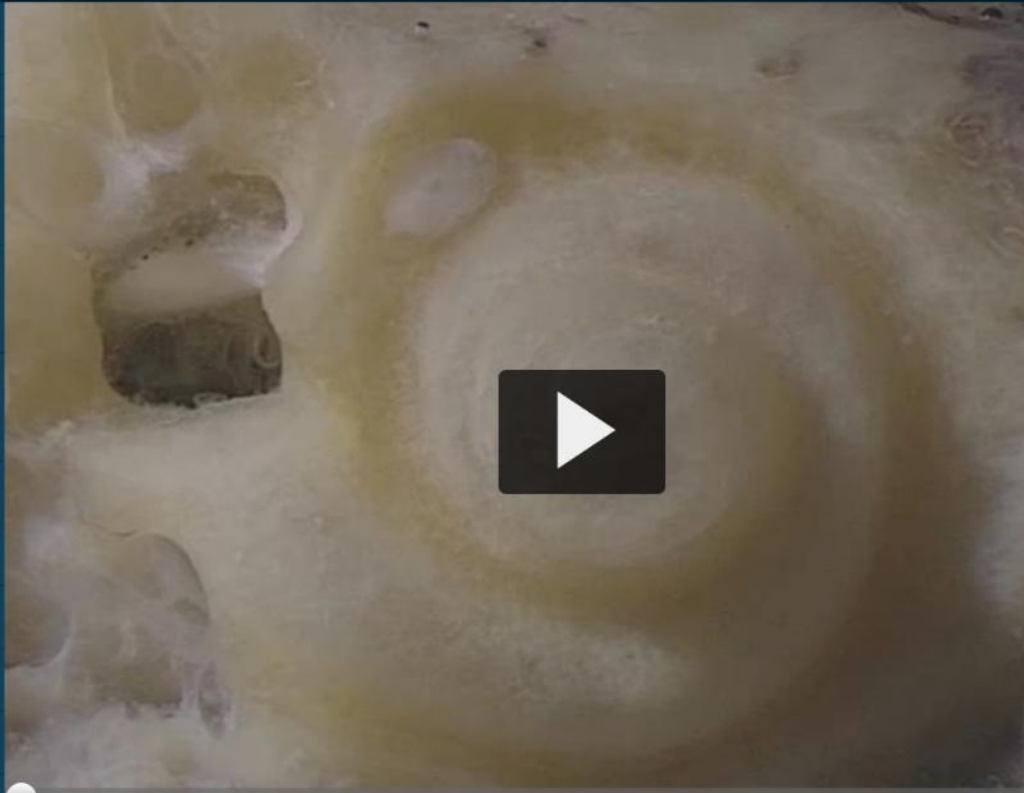

A microscopic image of a cochlea section, showing the spiral lamina and the organ of Corti. A large black play button is centered over the image.

▶ 🔊 0:00 / 8:22 CC 1x

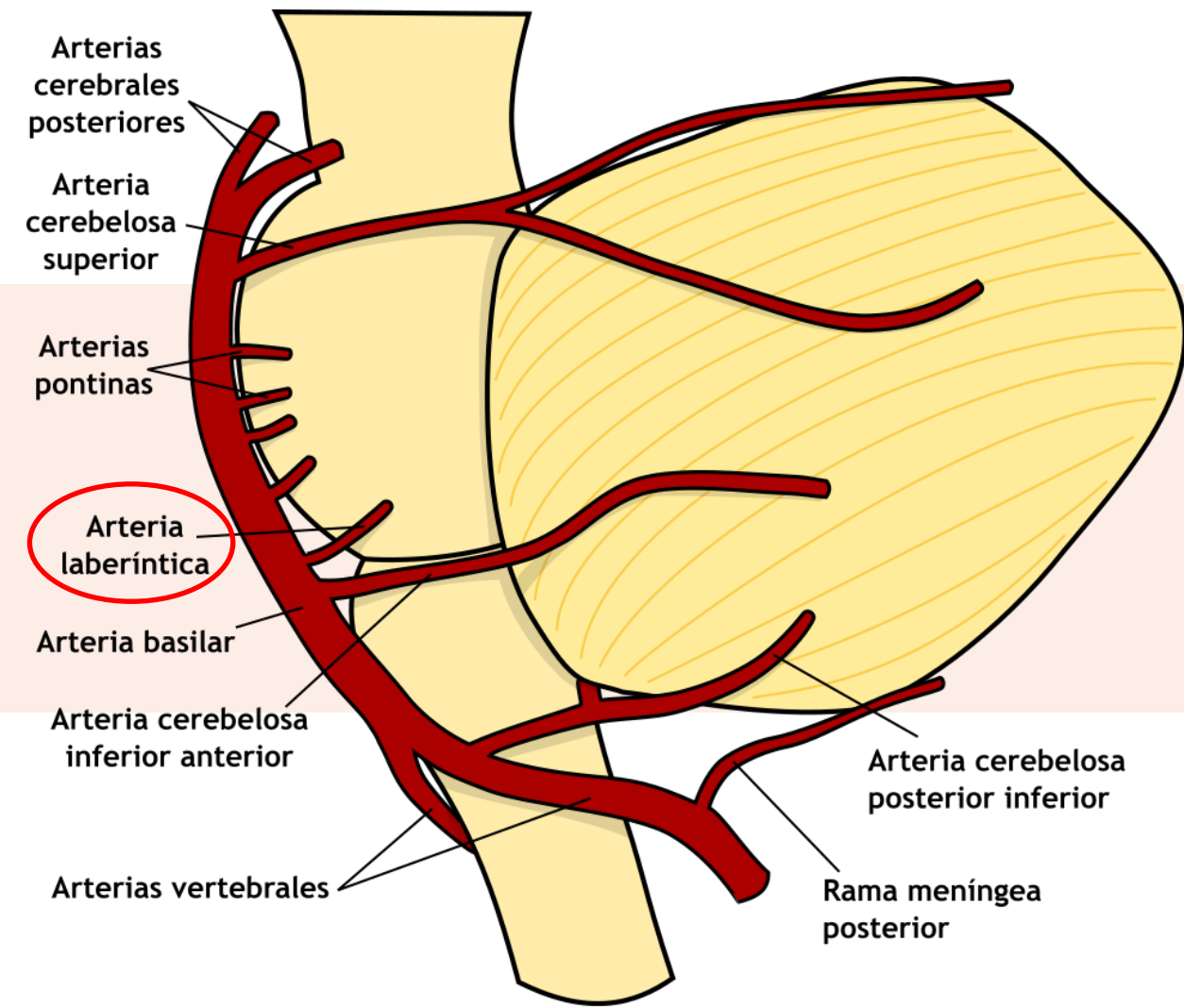

2. Irrigación y drenaje del oído

2.1 Irrigación del oído



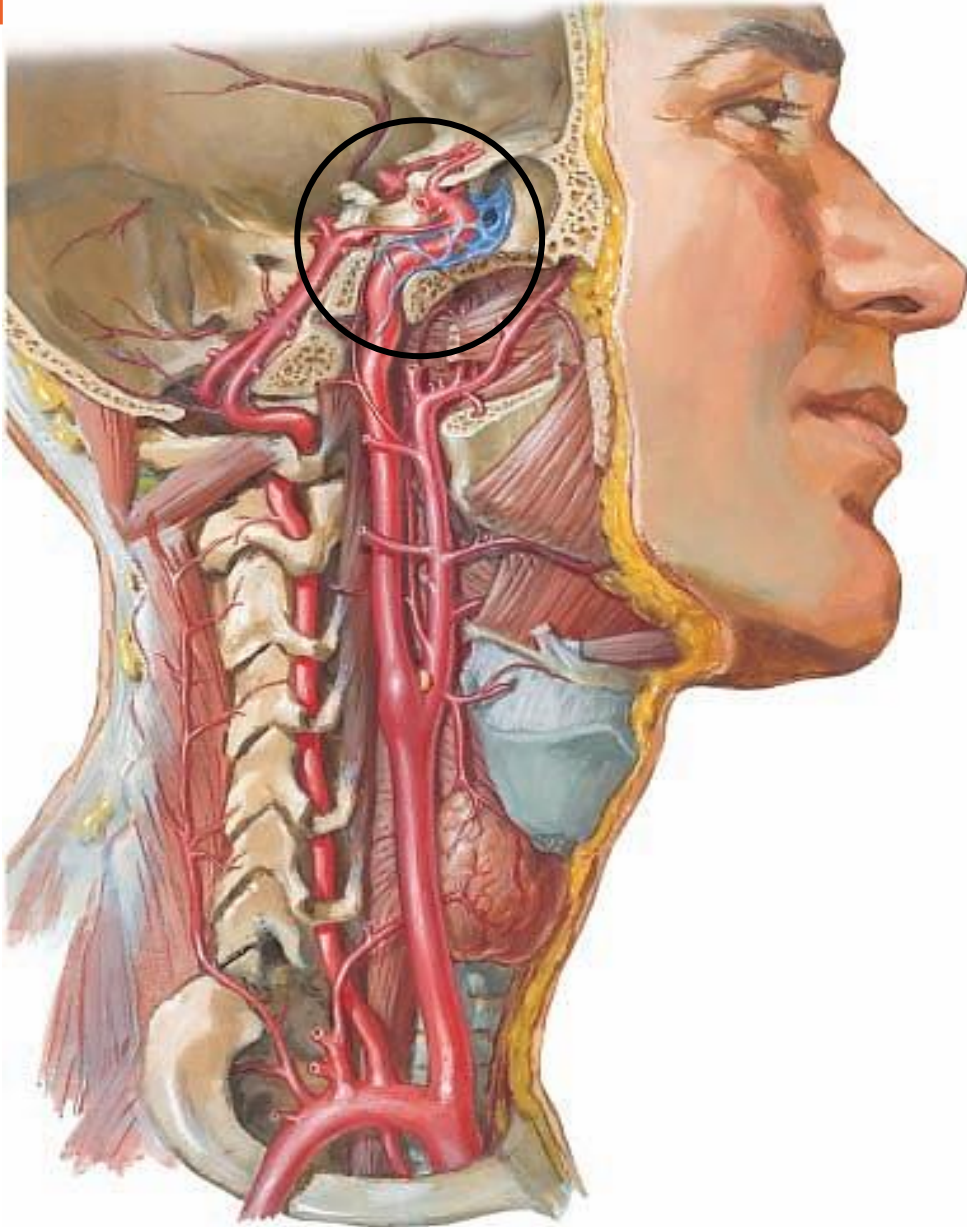

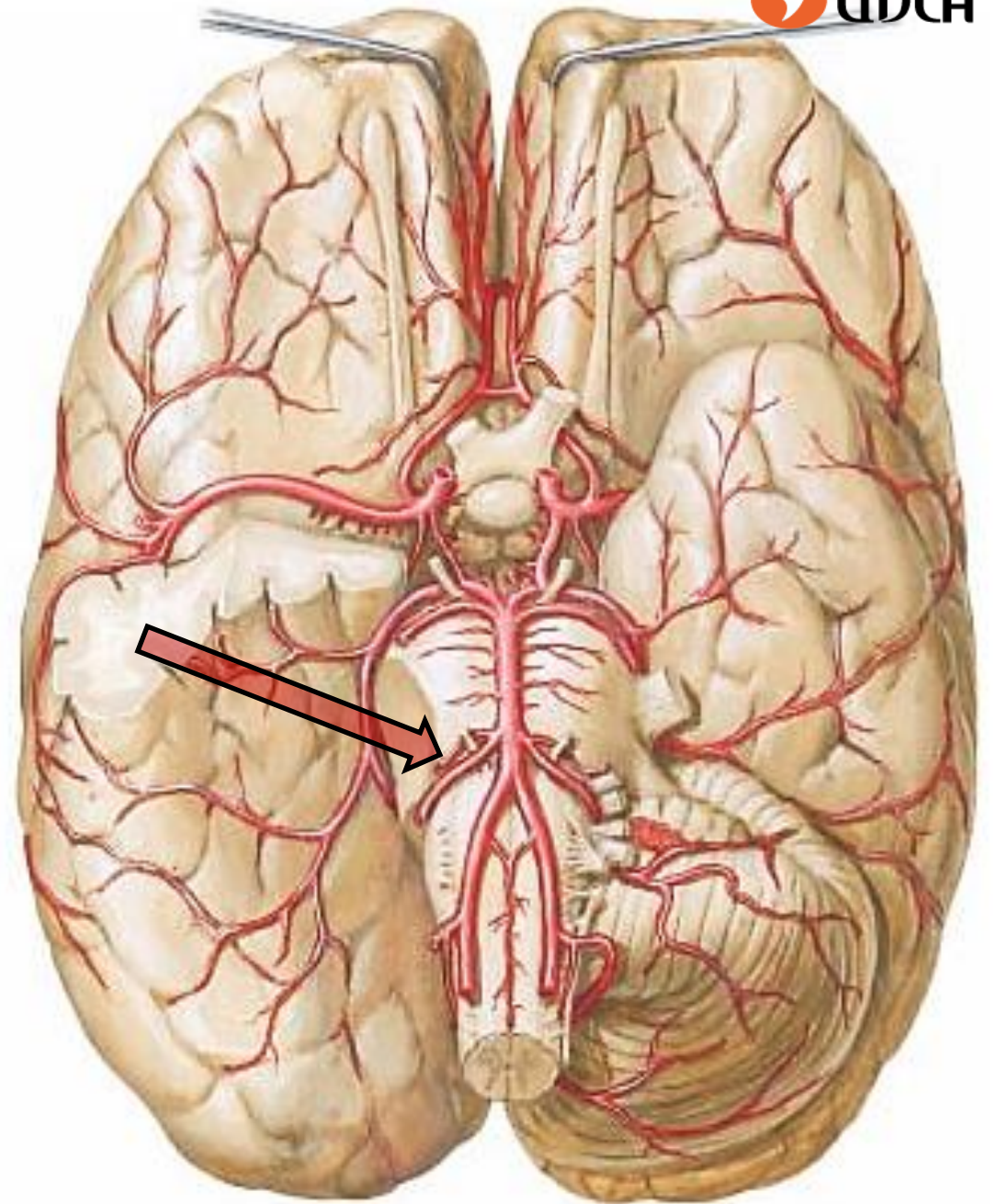

2.1 Irrigación del oído



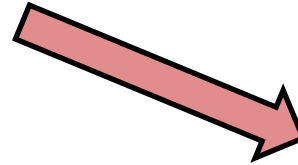

1. Oído externo:
 - ✓ A. Temporal superficial
 - ✓ A. Auricular posterior
2. Oído medio:
 - ✓ Rama timpánica anterior: de la A. maxilar
 - ✓ Rama timpánica superior: de la A. meníngea media
3. Oído interno:
 - ✓ A. Laberíntica (*Auditiva interna*): rama de la a. cerebelosa anterior inferior o directa de la a. basilar
 - Rama coclear (*común*)
 - Rama vestibular anterior

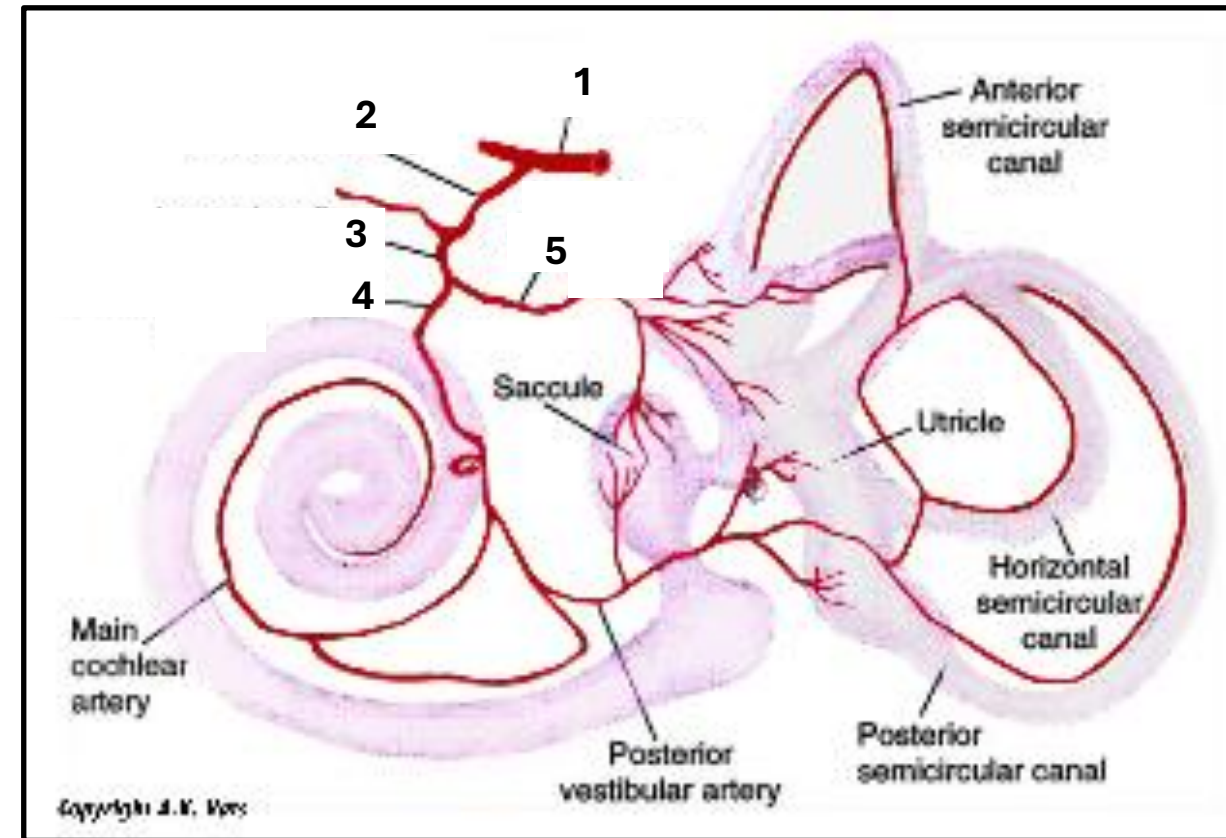

- 1.- Arteria Basilar
- 2.- Arteria cerebelosa anterior inferior
- 3.- Arteria auditiva interna
- 4.- Rama coclear común
- 5.- Rama Vestibular anterior

2.2 Drenaje del oído

1. Oído externo:
 - ✓ V. Temporal superficial
 - ✓ V. Auricular posterior
2. Oído medio:
 - ✓ Vv. Plexo Pterigoideo
3. Oído interno:
 - ✓ V. Laberíntica (*Auditiva interna*): que recibe las Venas
 - Vv. cocleares
 - Vv. vestibulares



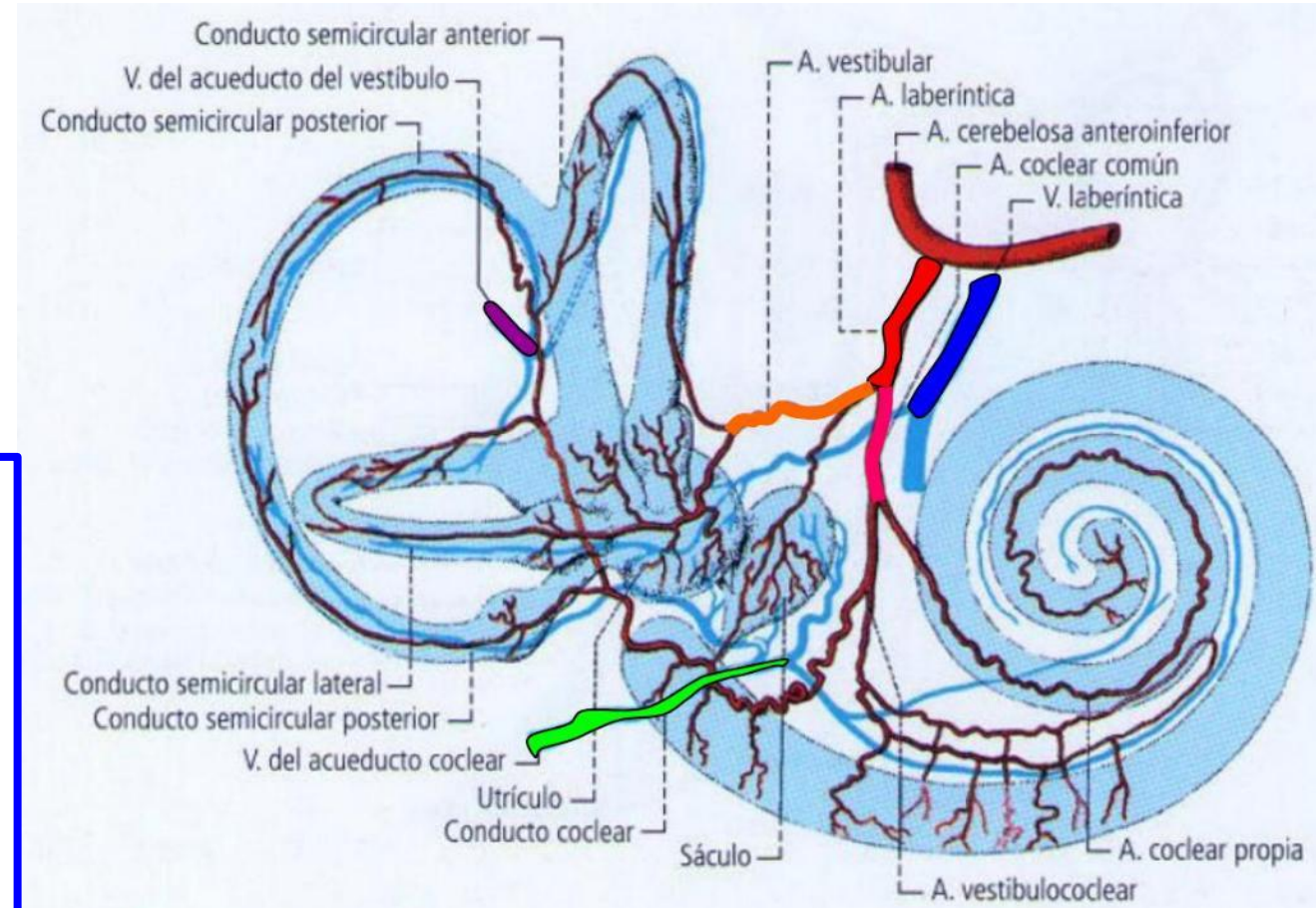

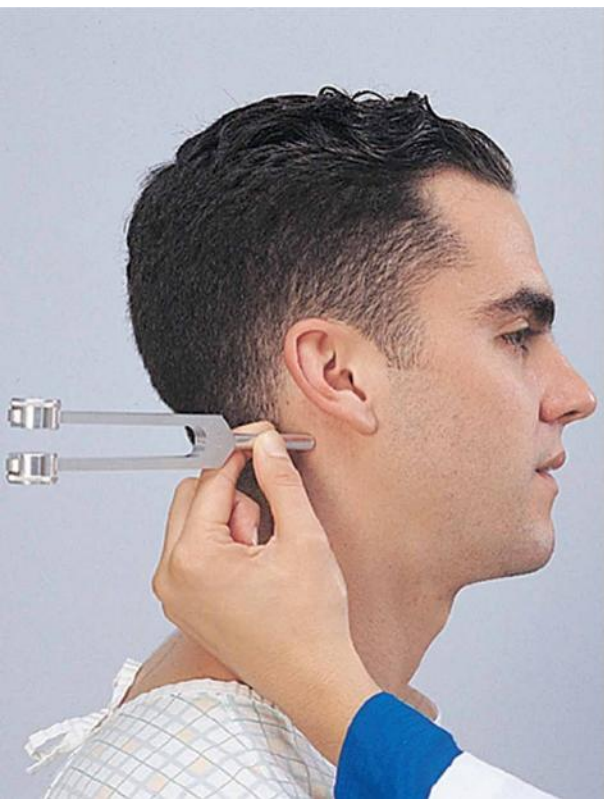

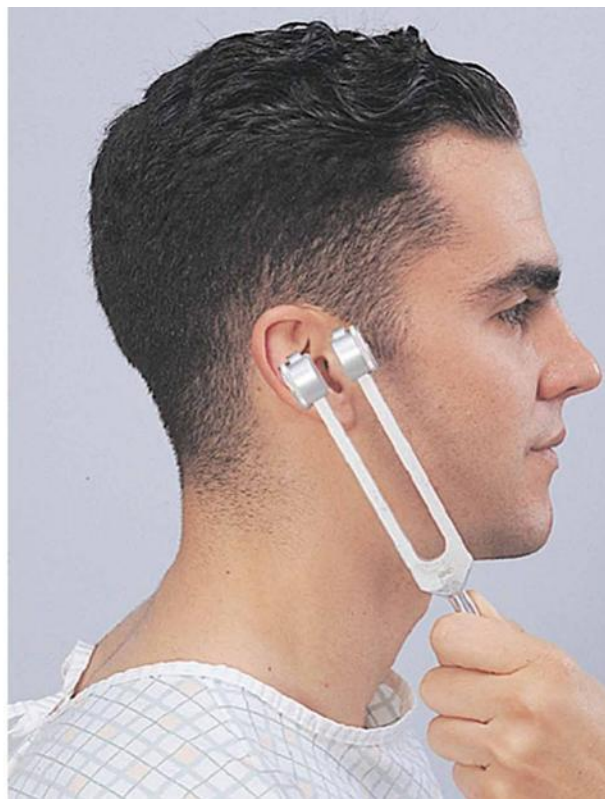

3. Nervio VIII: origen real y aparente, vías nerviosas coclear y vestibular

3.1 Nervio vestibulococlear (VIII)



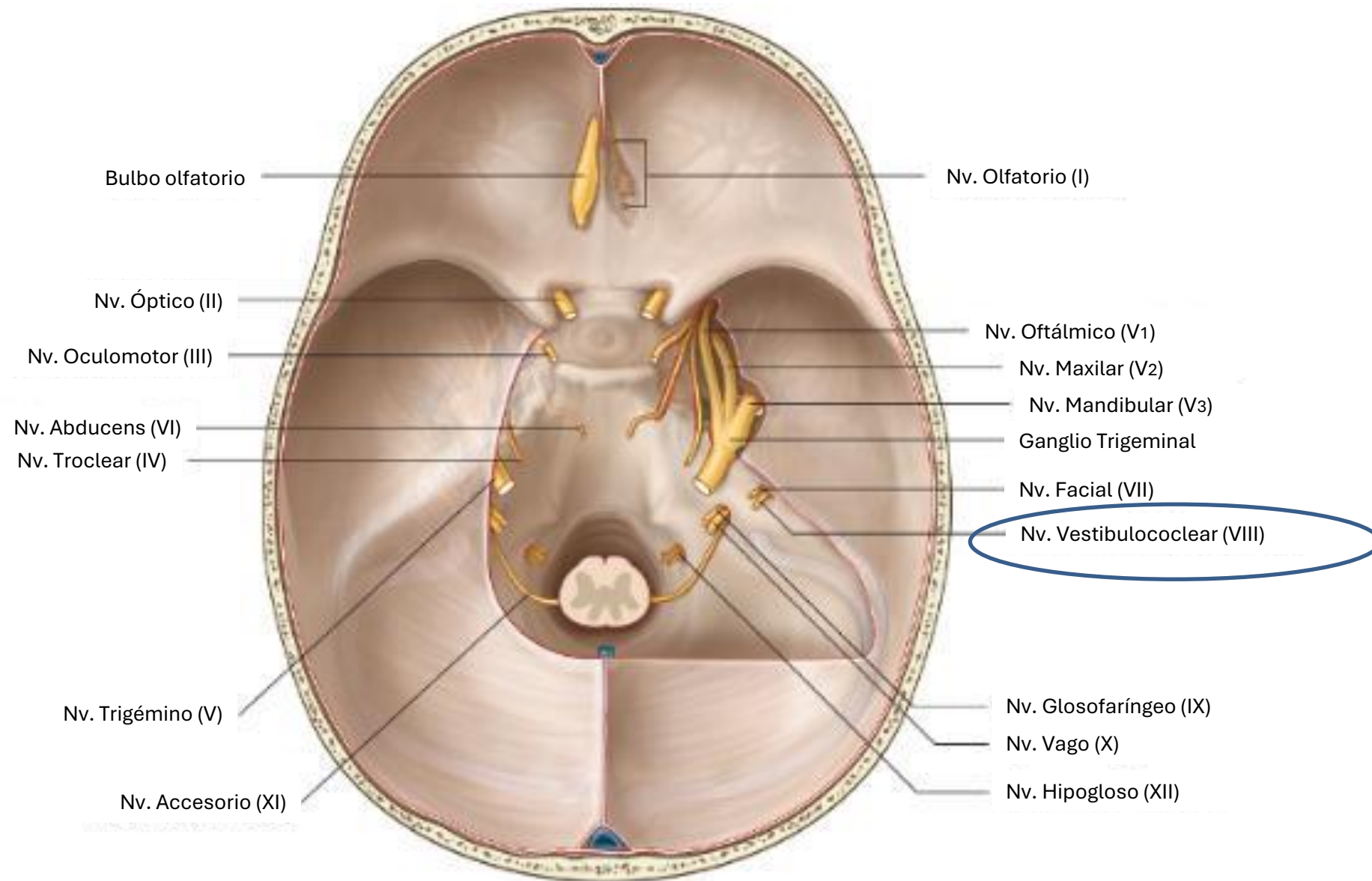

3.1 Nervio vestibulococlear (VIII)



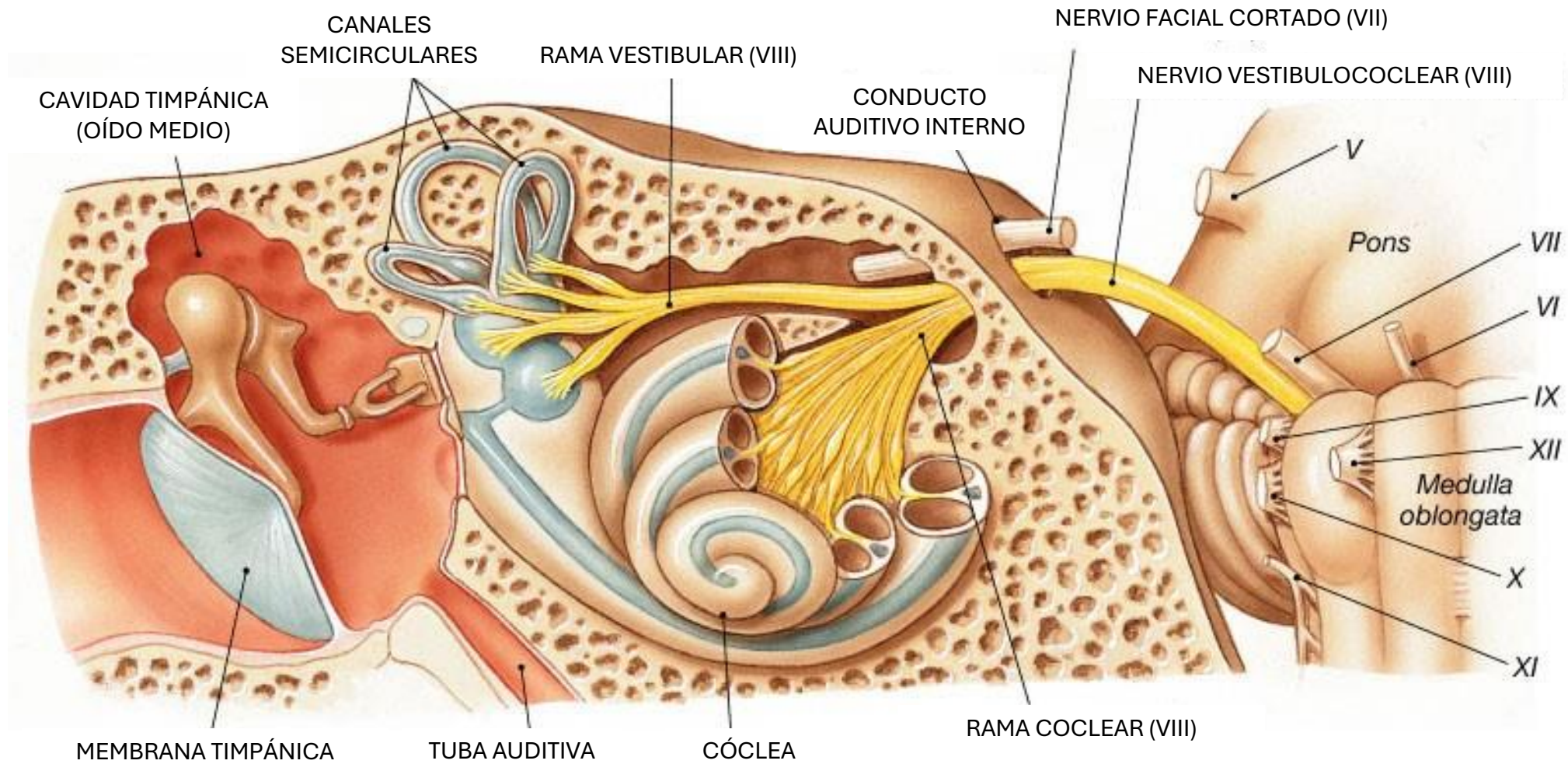

3.2 Vía coclear

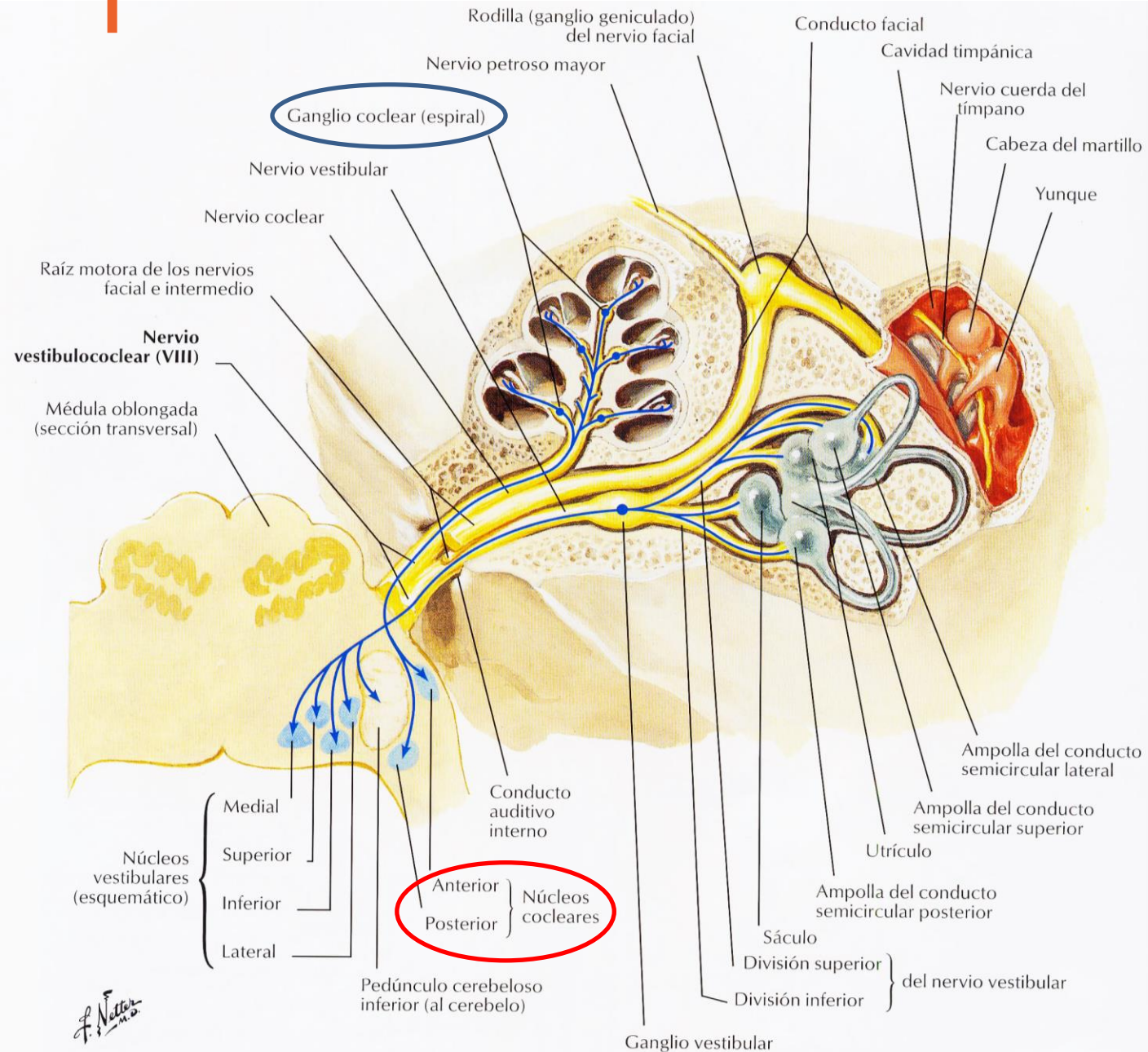

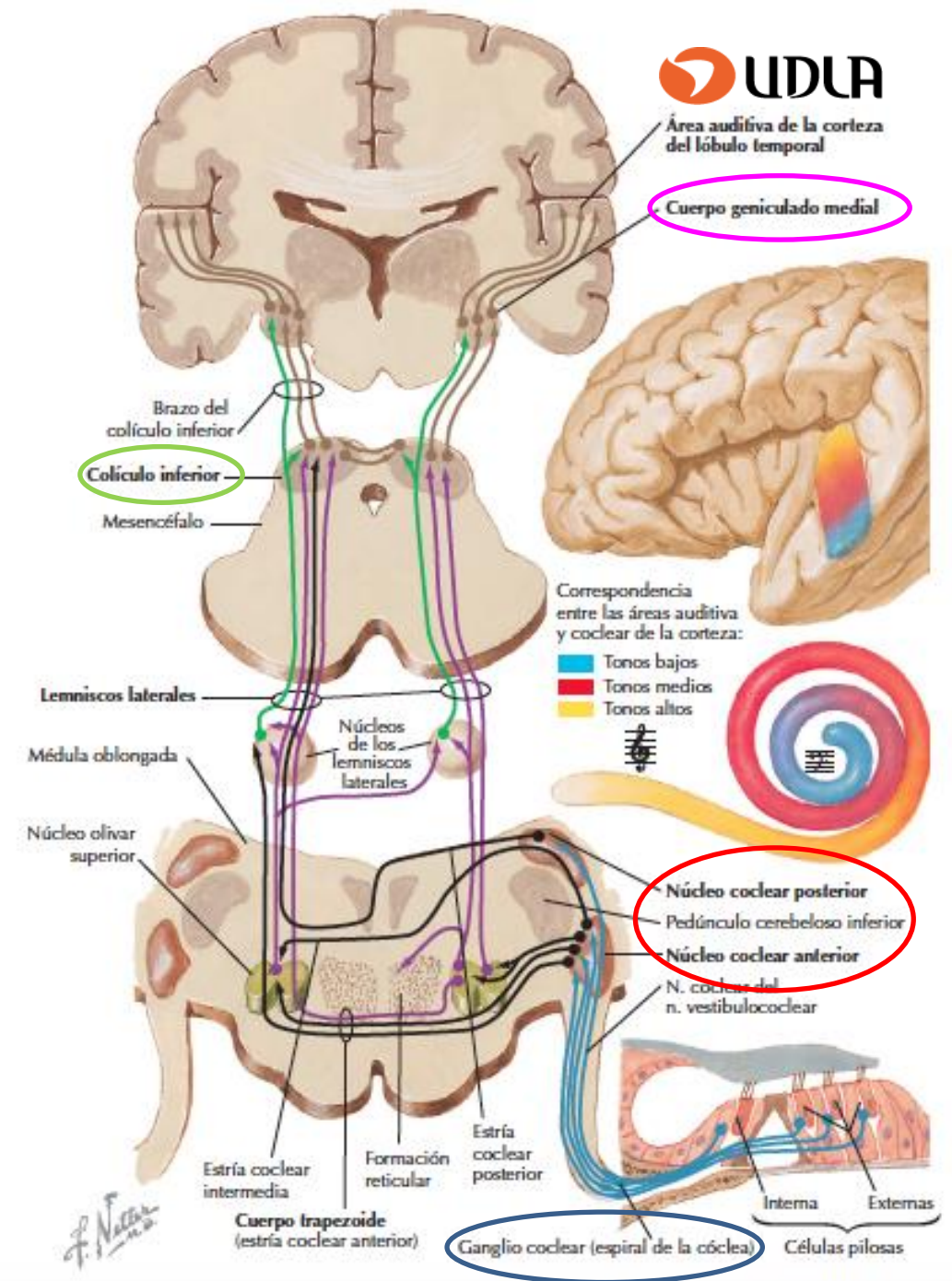

3.3 Vía vestibular

Fascículo Descendente:

- Vestibuloespinal medial o fascículo longitudinal medial

Reflejo de enderezamiento de la cabeza, tono y postura.

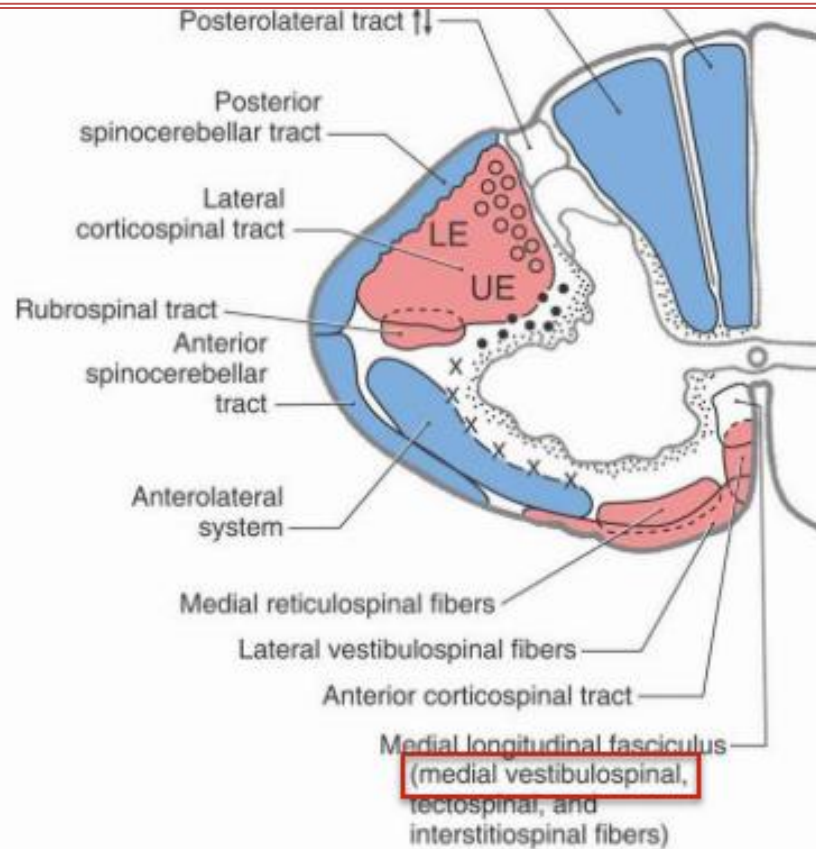

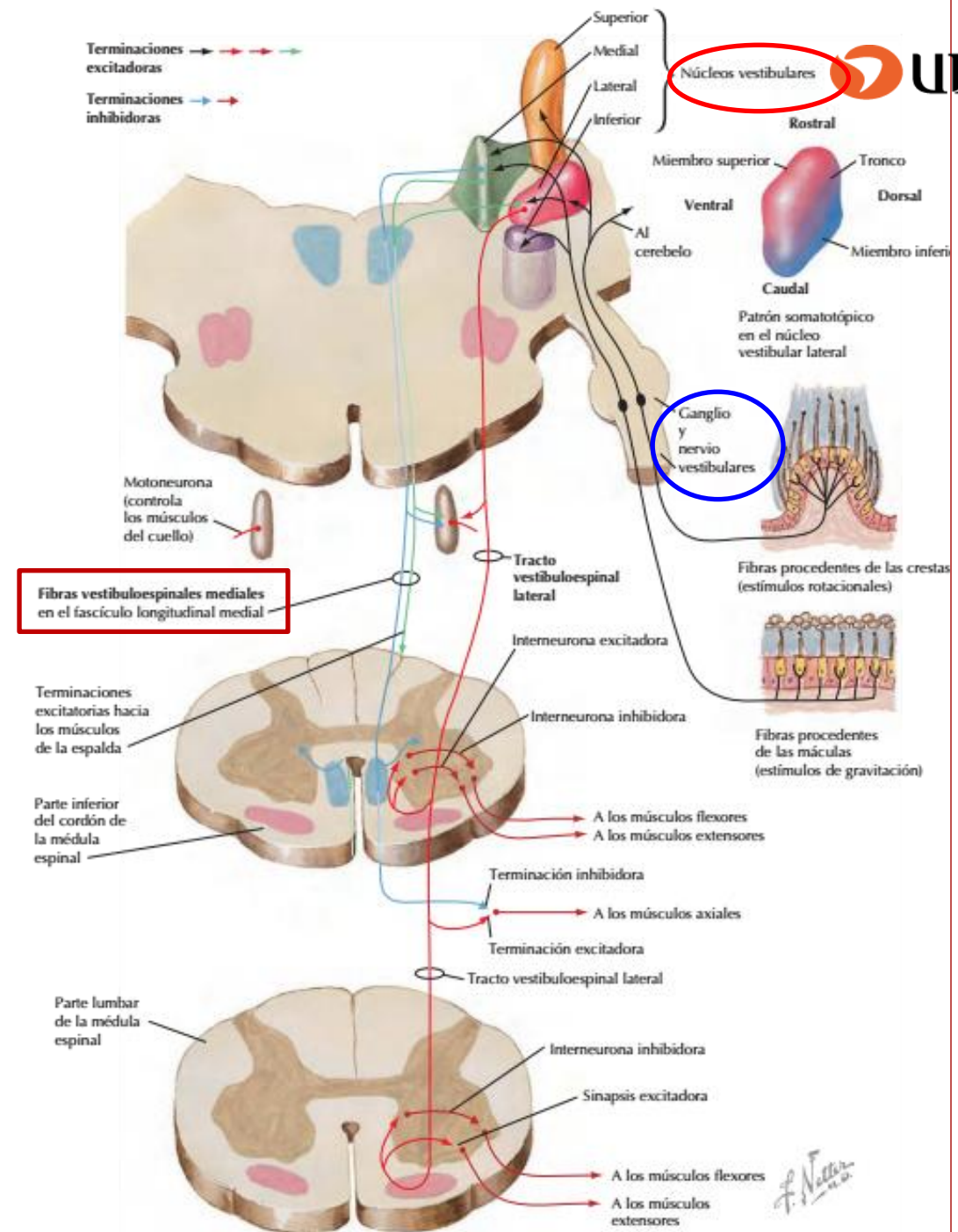

3.3 Vía vestibular

Fascículo Descendente:

- Vestibuloespinal lateral

Sistema extensor antigravitatorio de la musculatura proximal.



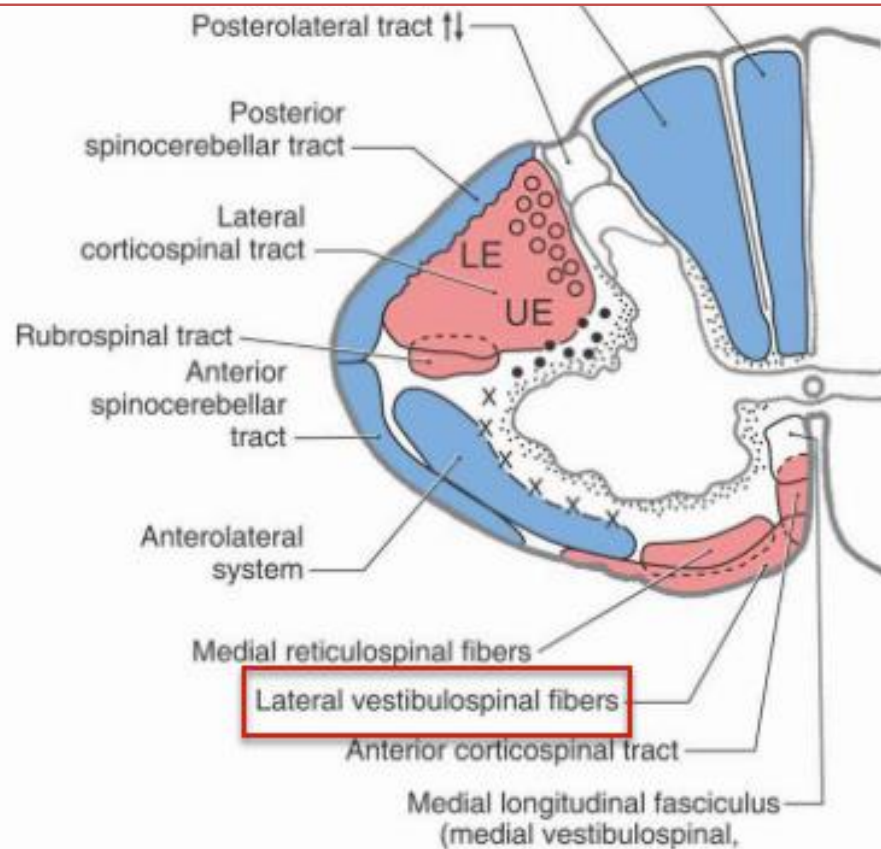

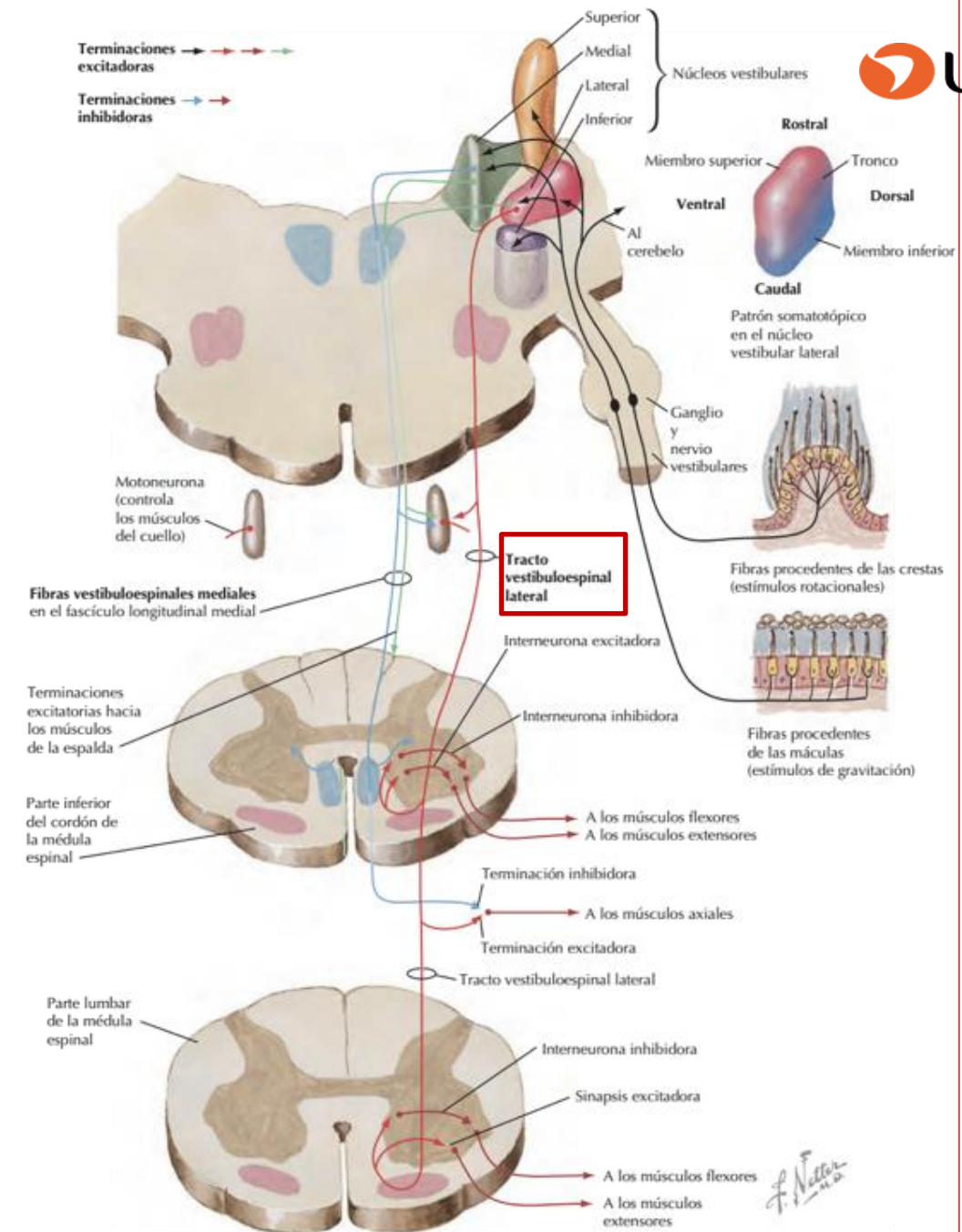

Tractos vestibuloespinales

3. Laberinto vestibular (VideoAtlas)

☰ SALTAR A

- Conductos semicirculares
- Conductos semicirculares, orientación
- Conductos semicirculares, muestra disecada
- Ampollas lateral y superior
- Ampolla posterior
- Cresta ampular
- Ampolla, animación



0:00 / 3:33

CC 1x

Revise los siguientes materiales publicados en el aula virtual

- Lecturas complementarias de la unidad
- Guías de taller en Blackboard



Página de la
institución



Actividad



Cursos



Organizaciones



Calendario



Mensajes



Calificaciones



Herramientas

Cursos



Busque sus cursos



CLLA01.UDLA.202520_MYF...

202520 MYF205ES ANATOMÍA DE CABEZA
Y CUELLO

[Múltiples profesores](#)



Referencias

- **Atlas of human anatomy**, Nielsen M., 1a Edición, 2011.
- **Prometheus: Atlas de Anatomía**, Gilroy, Anne M. Ed. Médica Panamericana, 2008.
- **Sobotta: atlas de anatomía humana**, Reinhard P, Pabst R. Ed. Médica Panamericana, 2006.
- **Gray, Anatomía para estudiantes**, R. Drake, A. Wayne & A. Mitchell; 3 a. Edición, Editorial ELSEVIER, 2015.
- **VideoAtlas de Anatomía Humana**, R. Acland.





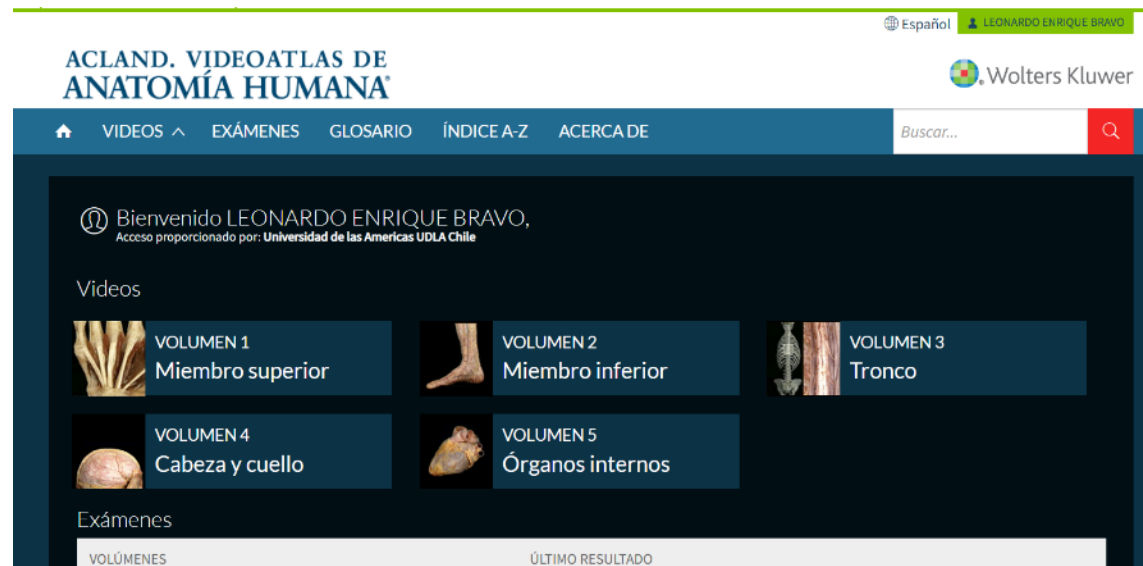

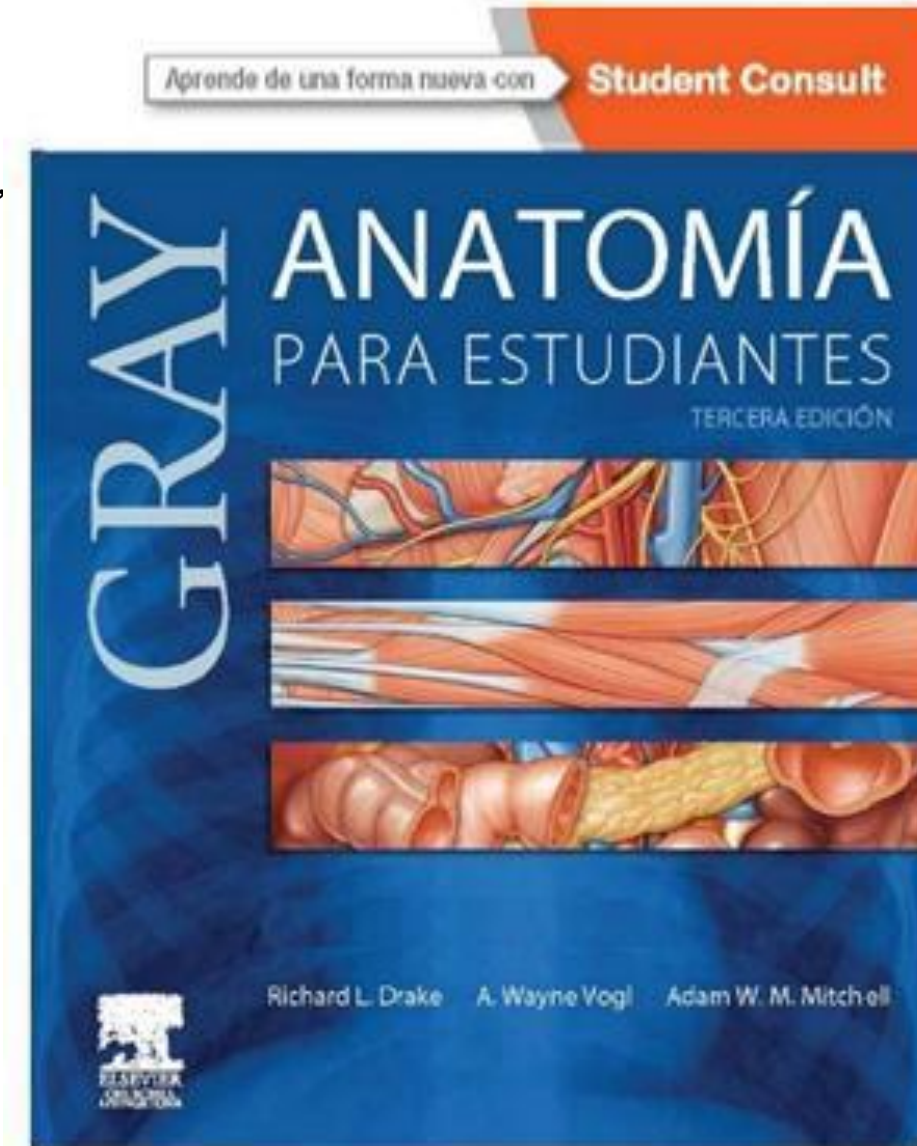

C8. Aparato Vestibulococlear

Unidad 4: Neuroanatomía y aparato vestibulococlear

Asignatura: MYF205 – Anatomía de Cabeza y Cuello